

No 98 (1-1)

G. Peltier, interne St Pétersbourg
mars - septembre 1868

195

1



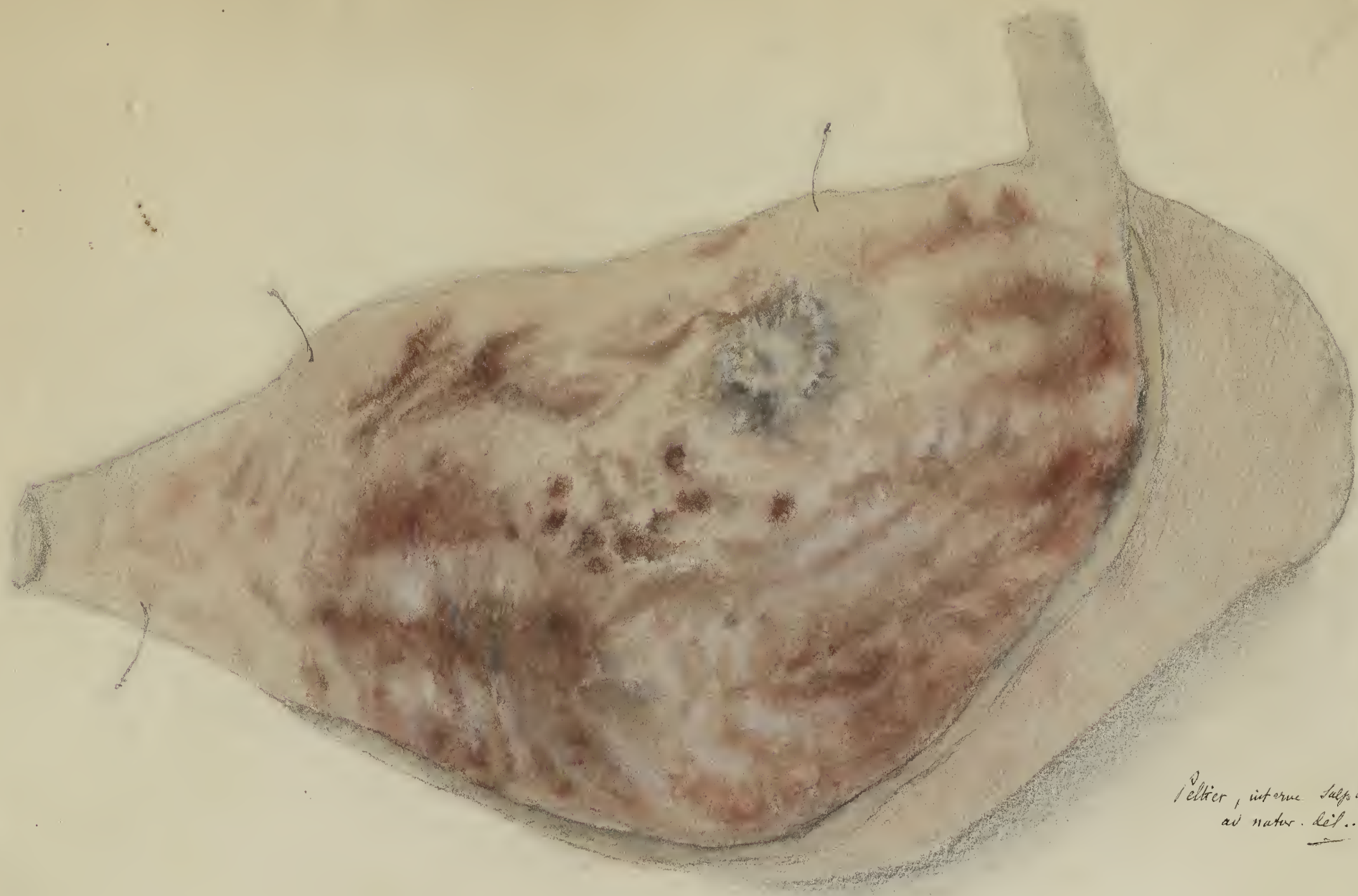

Pellier, interne Salpêtrière 1868.
ad natur. del.

Autopsie du 28 mars 1868. - (Salpêtrière - Service de M. Velpeau.)
St Denis. H. H. Vignot. 77 ans. - H. Vignot - interne.

Affect. Cardiaque = { Endocardite ulcéreuse.
Myo cardiaque - Gangrène par oblitér. Artérielle. }

Affect. Estomac = { artères oblitérées. / Mucos. rouges, injectés - îlots d'infarctus.
Masse volumineuse, épaisse, derrière l'ulcération - bords frangés - gangrène?
(lumen) (parties extérieures) (face interne)

Sièges légers par oblitér. ex-artérielle. Vasculaires, { Cerveau.
Ganglions. Scrofulus. Tumeurs p. tuberculeuses. { Reins.
Le long de vaisseaux artériels. - Rate.

②

Autopsie du 6 avril 1868. —
S^t Denis. n° 2.

3



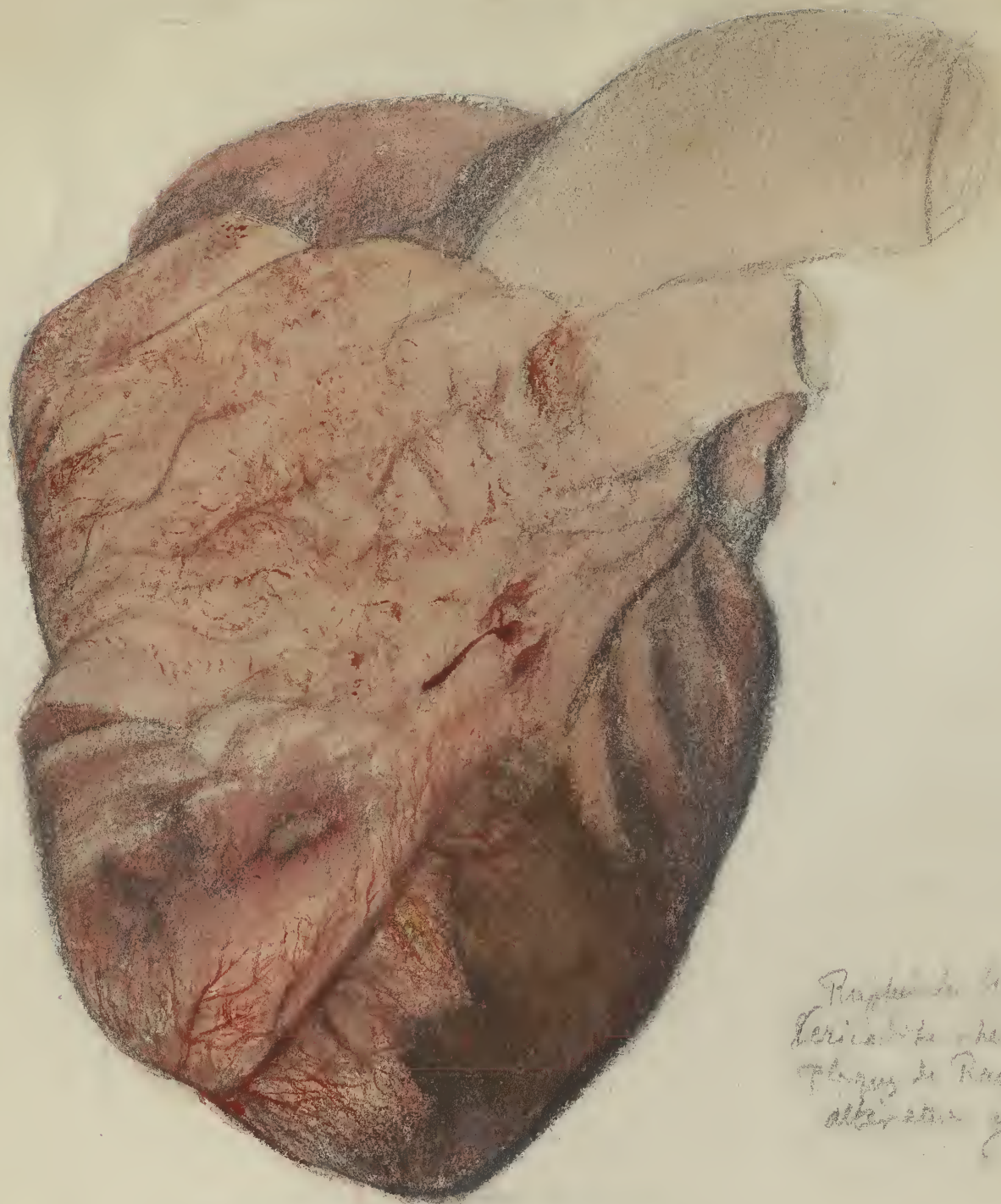

Projet de l'art
L'art de l'art
L'art de l'art
L'art de l'art
L'art de l'art



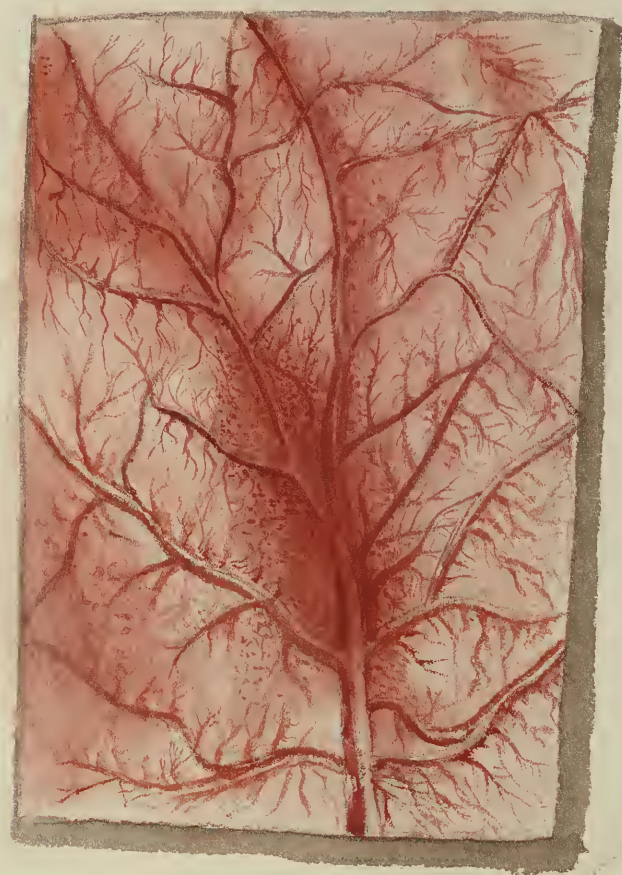

Projet de l'art
L'art de l'art
L'art de l'art
L'art de l'art
L'art de l'art

21/2 ans 18 ans 65
Chien 89 ans

E. Feltus

An anatomical drawing of a long bone, likely a humerus, shown in two views. The main view on the left is a lateral or medial perspective of the shaft, showing its curved shape and the proximal end. The second view on the right is a superior or inferior view of the proximal end, showing the rounded head of the bone and the attachment points of the tuberosities. The drawing uses fine lines and shading to represent the bone's texture and structure.



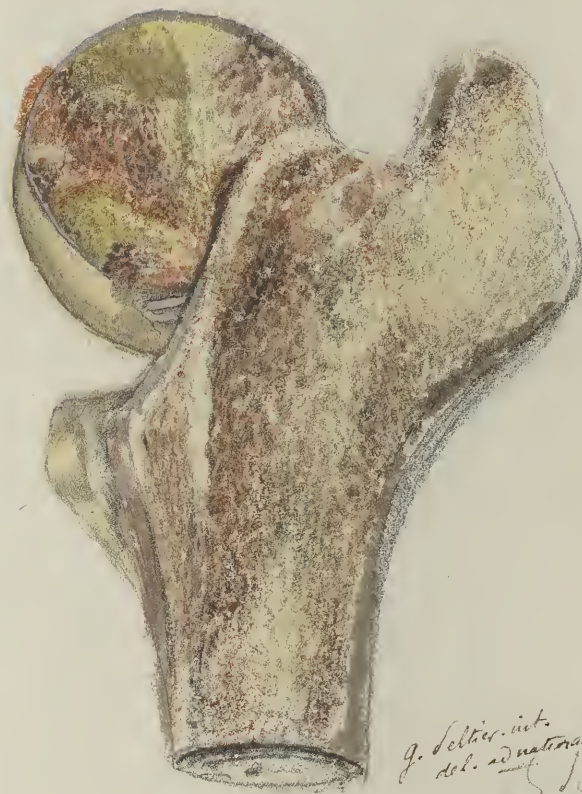

*J. Seltier. int.
del. ad naturam.*

Fracture du Col du Femur Droit = Consolidée chez une femme de 71 ans, ayant succombé 8 mois après la chute qui a amené la fracture, à une Pleuro-Pneumonie.
Autrefois, servie de hô. D'ouvrières (Charité = 1868.) - à Paris = - Raccourcissement = guér. de 4 semaines. (Voy. Observation par H. Lévillier.).

Ms 98 (1-2)

6 et 7

Oyon - est. 1868 (mai)

(5)

S. 1111 17/10/1868



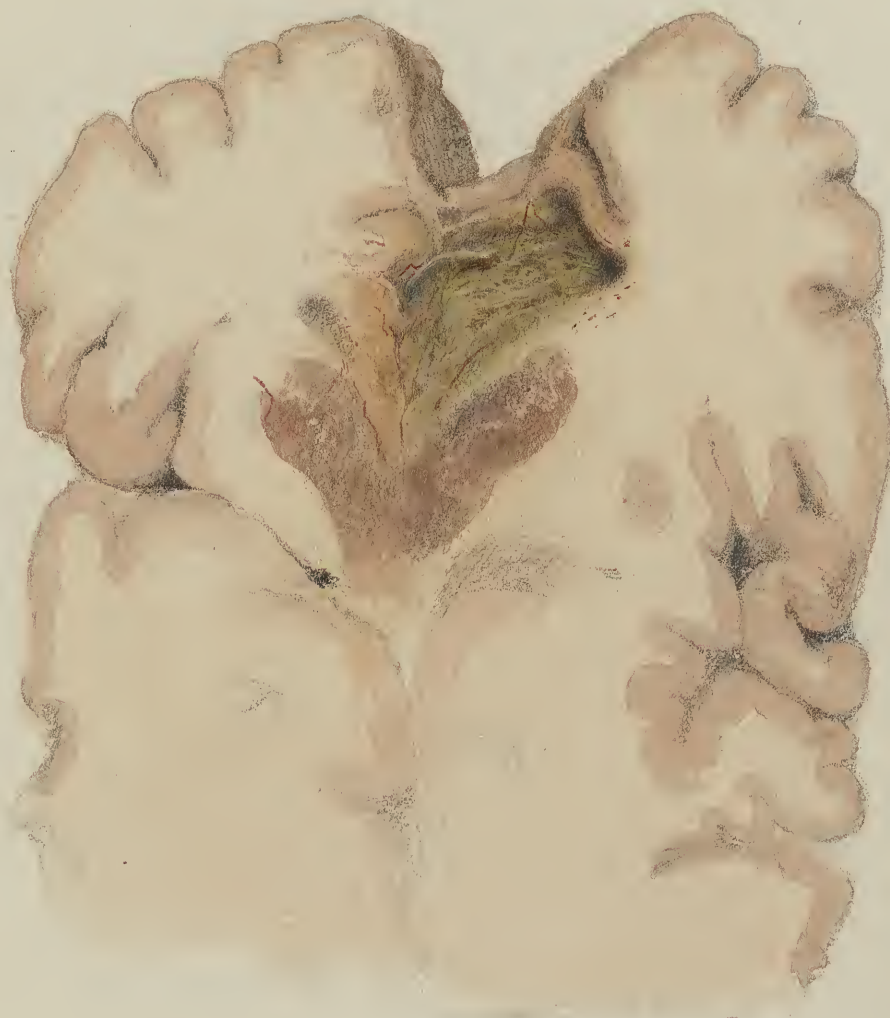

0411

Long. 0000. 2/10/1868 - feu antérieur Lobe ant. 5/10/1868 -
 - pour la 1. section, non bois du corps callosus -

7

Salpitridae ferida Vulgaria -
 n° 22 - 1^{re} Maltier - 79 ans -
 Affection Cardiaque - mort subite.



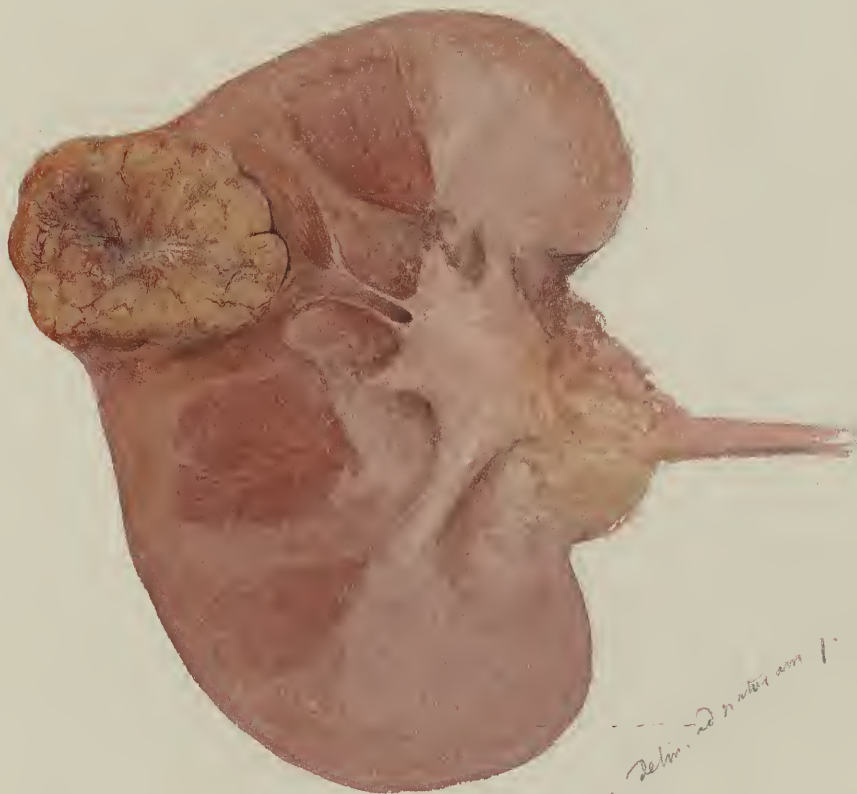

Oyon - ext. Delm. - 2^e Maltier ann 1.



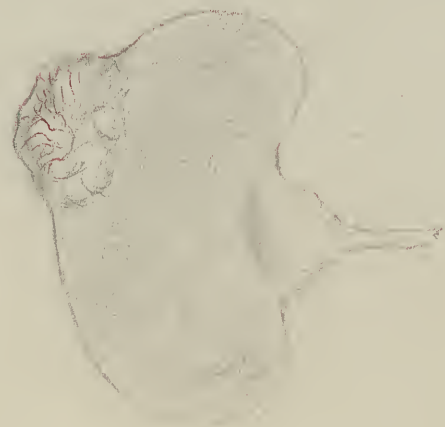

H. Lemaire, interne Sapey.

Ms 98 (1-3)



8



J. Galland ad nat. del. et pin.

Cas de Goutte ancienne observé par M. Liouville, interne au Service de M. le D. Marotte. (1869.
chez un maquignon. Homme adulte. Pitié.)

Ms 98 (1-4)

9 et 10

F. Renardot 1870

9

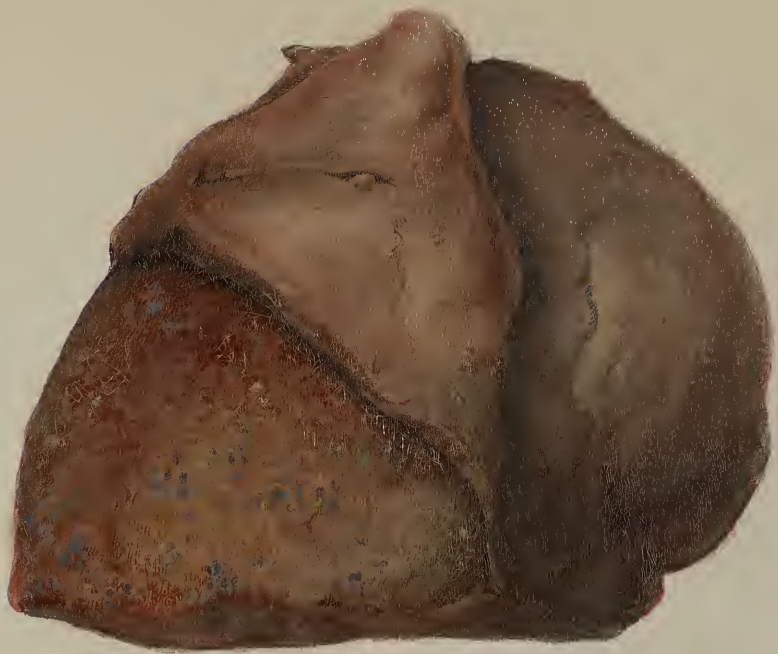

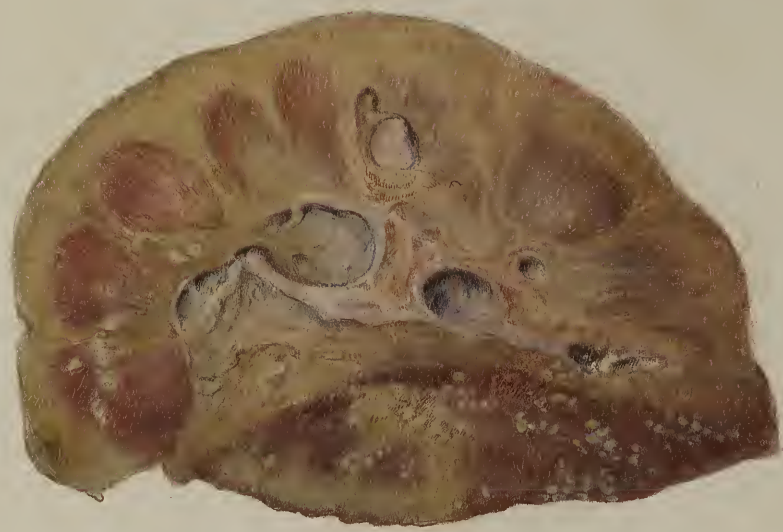

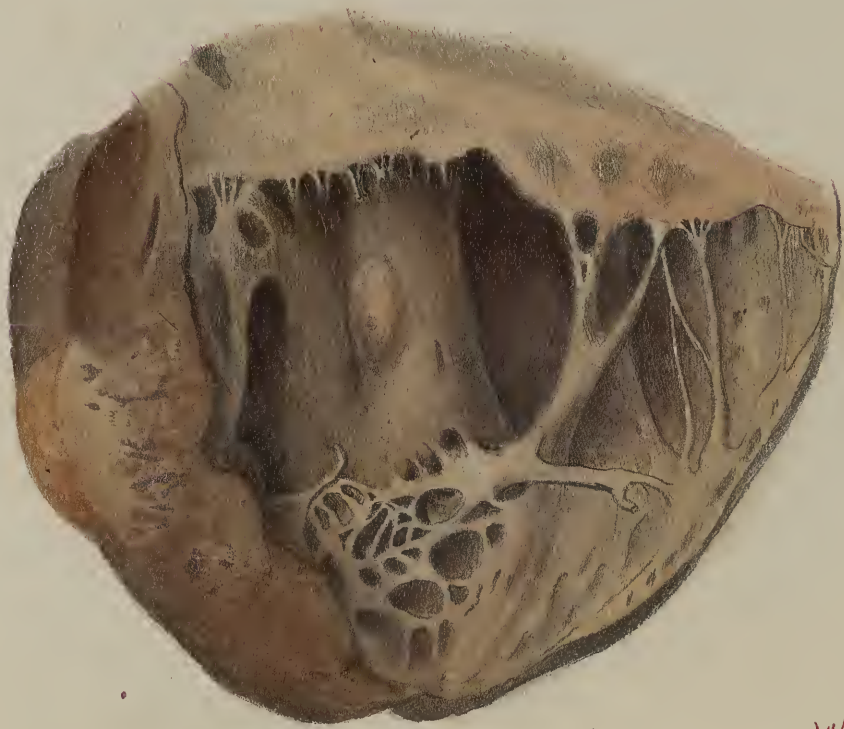

J. HENHOLD CORP.
(H-1870)

10



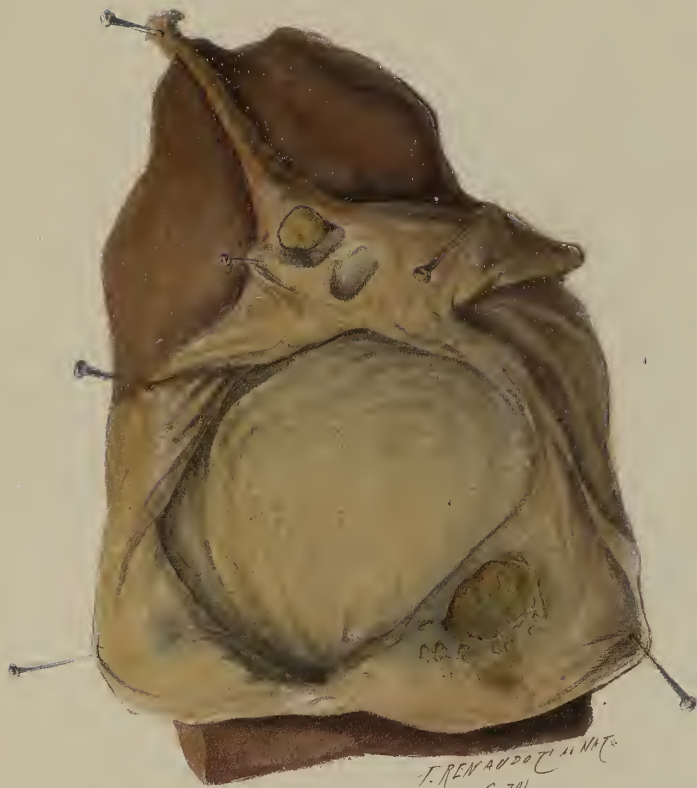

T. RENAUDO ^{CH. NAT.}
(6-70)



Plaque de M. Bérard - 4ème série - Juin 1871

Travaux de M. Bérard

1871

1871

1871

Plaque de M. Bérard - 4ème série - Juin 1871

Travaux de M. Bérard - 4ème série - Juin 1871

1871

1871

Ms 98 (1-5)

11 c 20

F. Renardot 1871

(11)



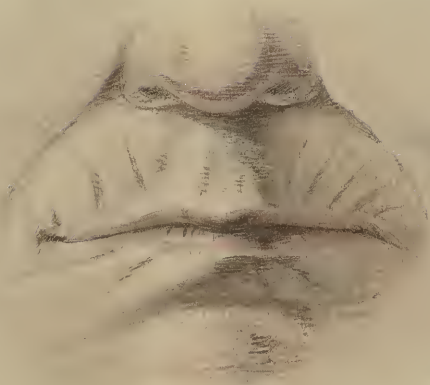

F. R. H.

12



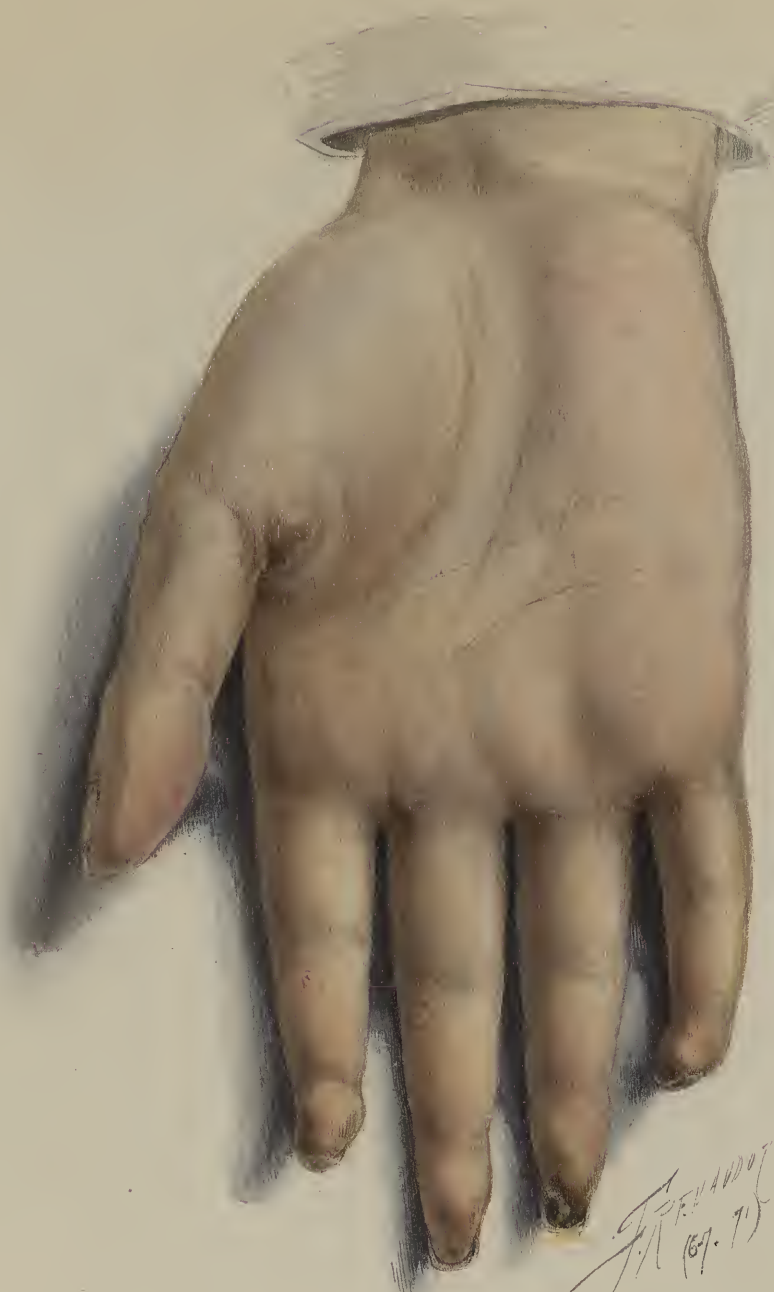

*Hand of a woman
(67. 71)*



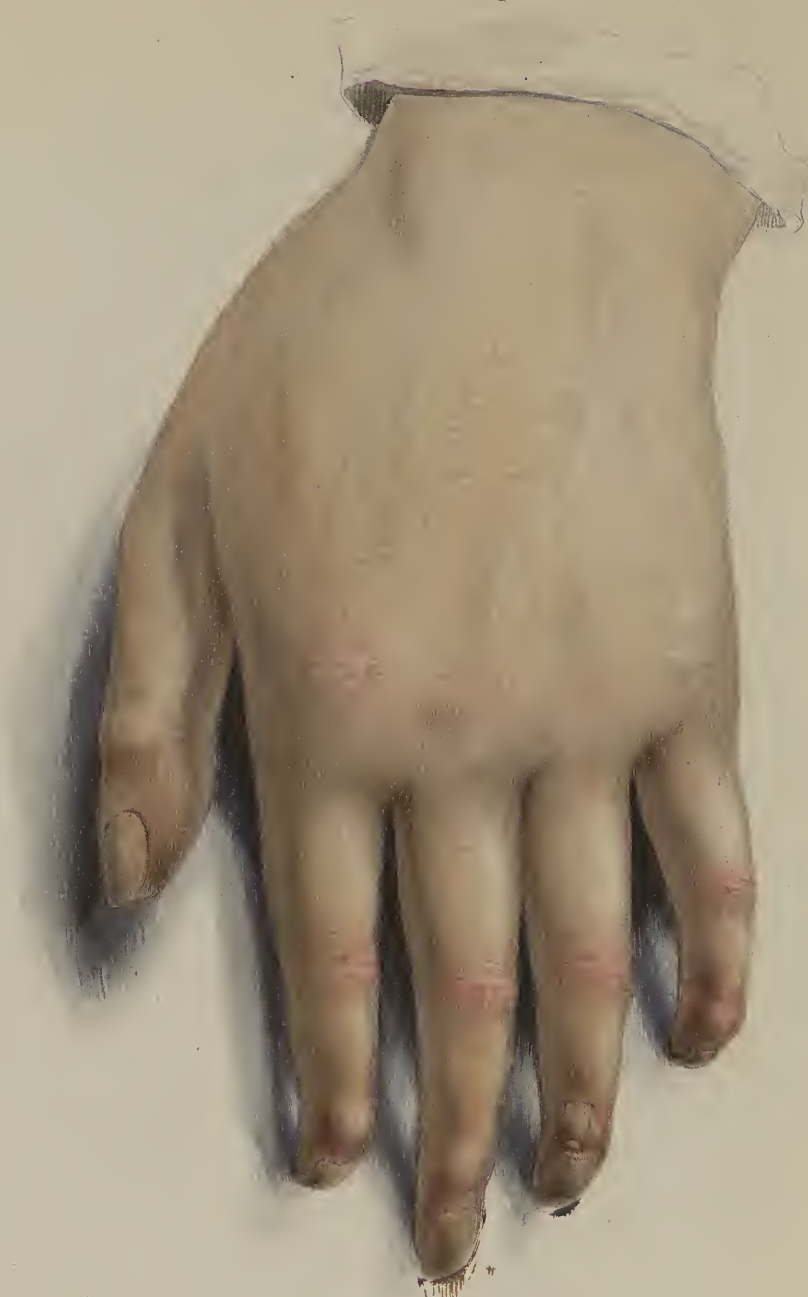

13



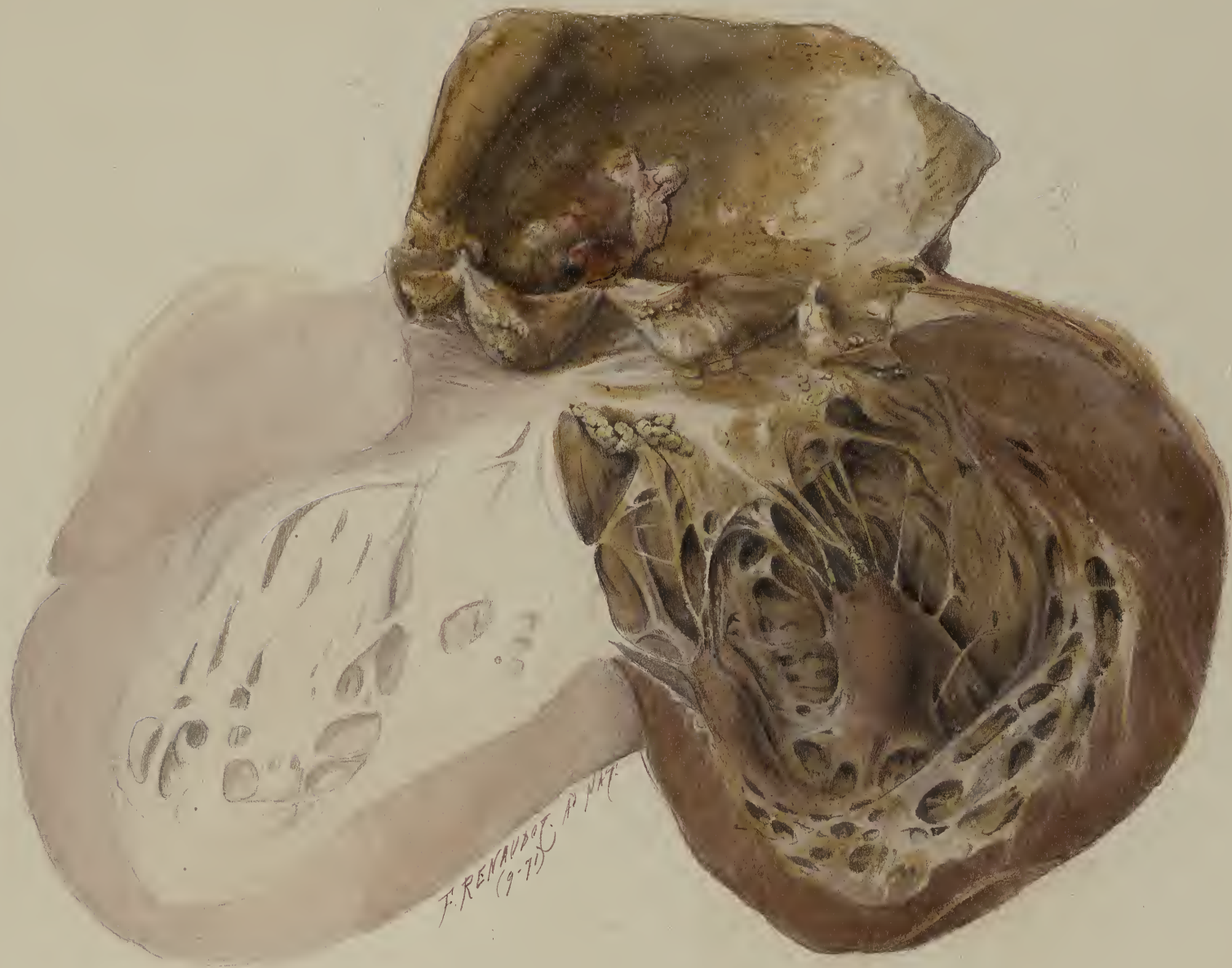

62 ans. J.B. H = n° 11. Clinique.
+ le 10^e 1871.

(observé par H. Liouville) -

Rétrécissement } Aortique.

Insuffisance } Mitrale.

Endo-myocardite = Polype sur l'orifice de la Valve Aortique.

Dépôt calcaire sur les cordes de la Valve Mitrale. -

Fortit généralisée. -

14



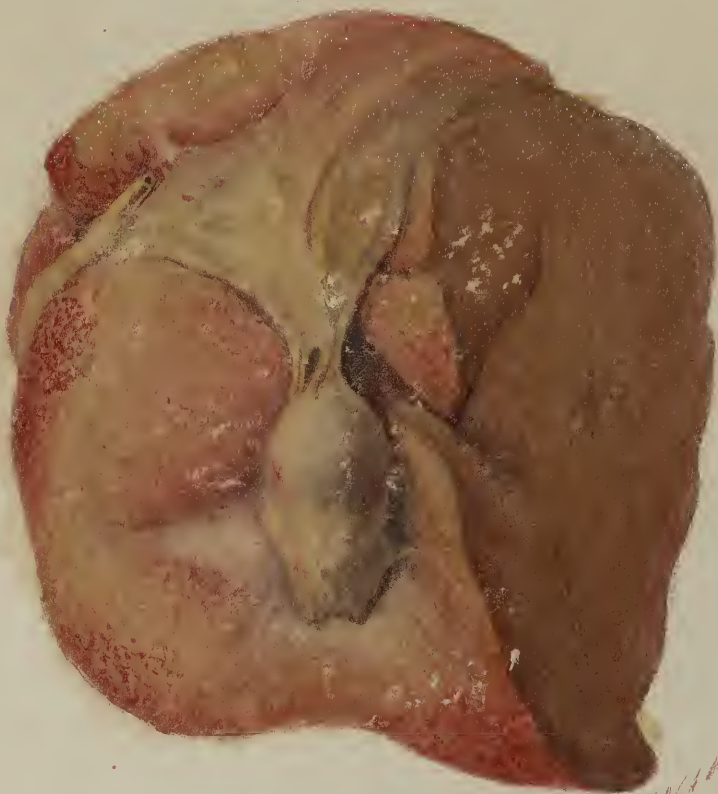

Chonetes (11.11)

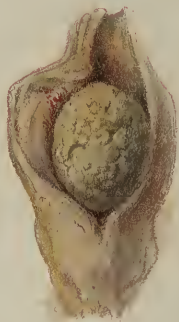

151



Faint, illegible handwritten text, possibly a signature or date.

17



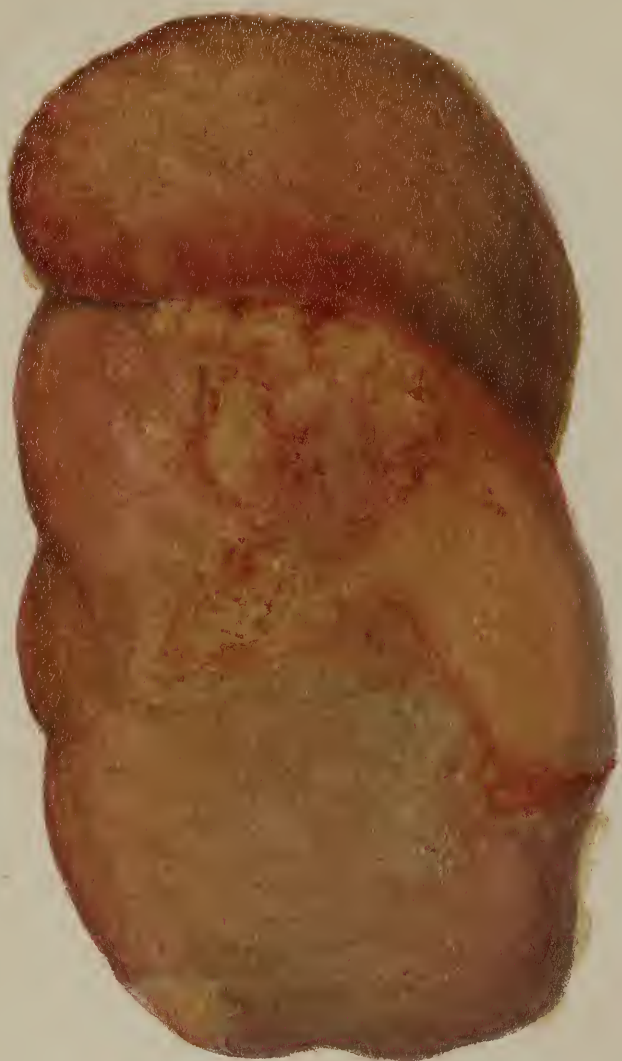

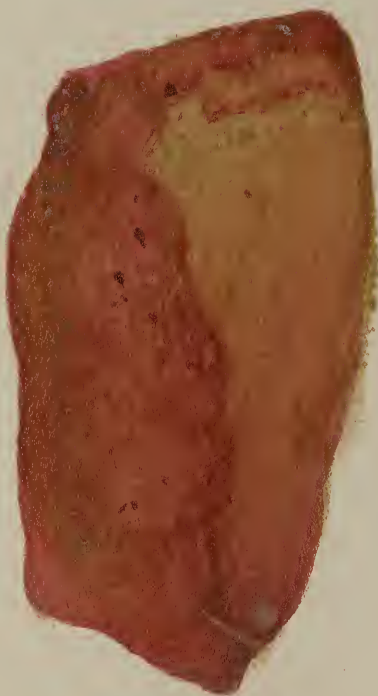

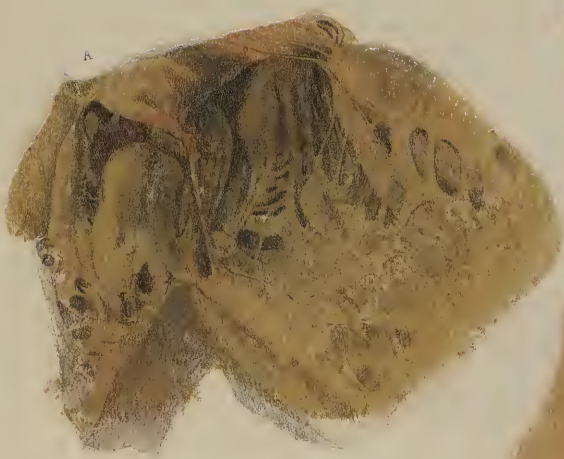

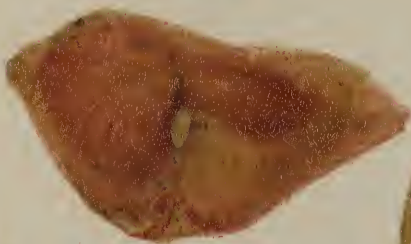

F. R. RENTADO TO ME
010/72

18



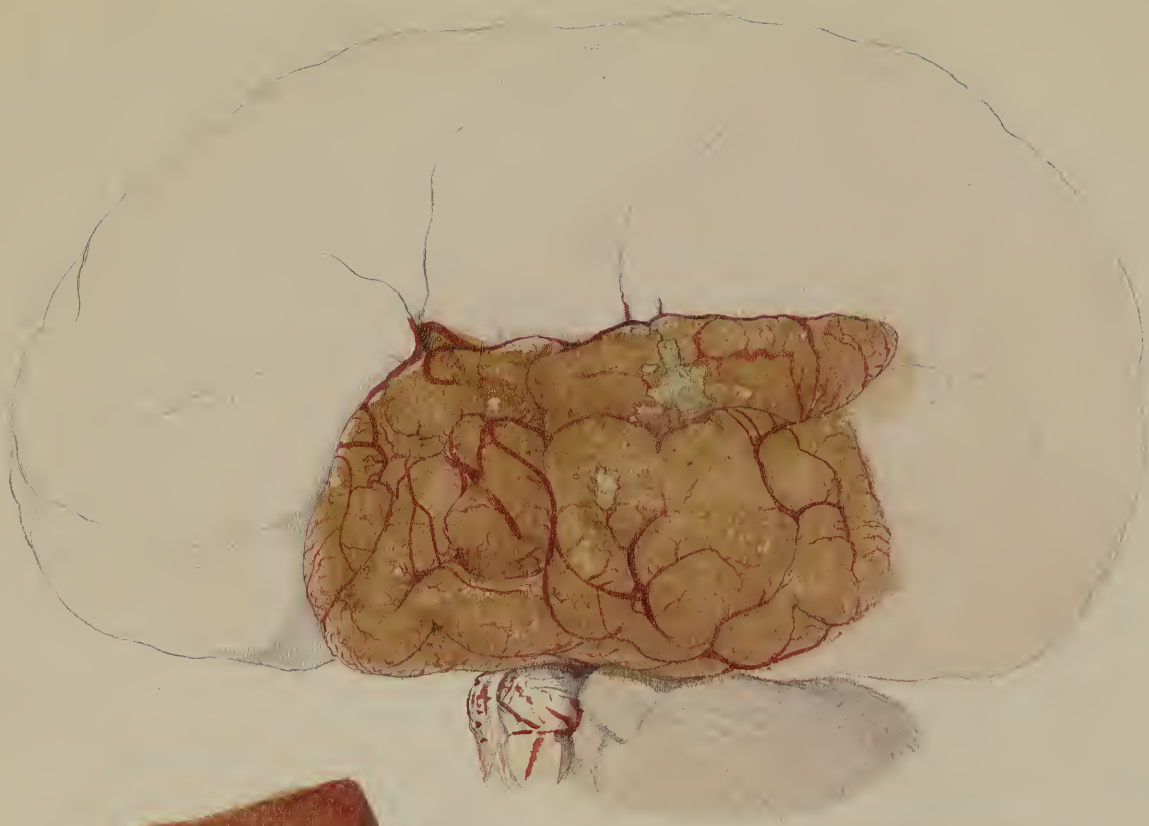

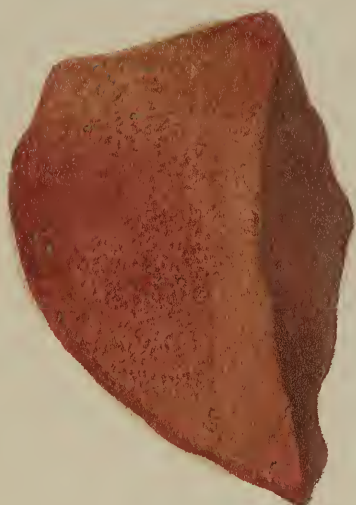

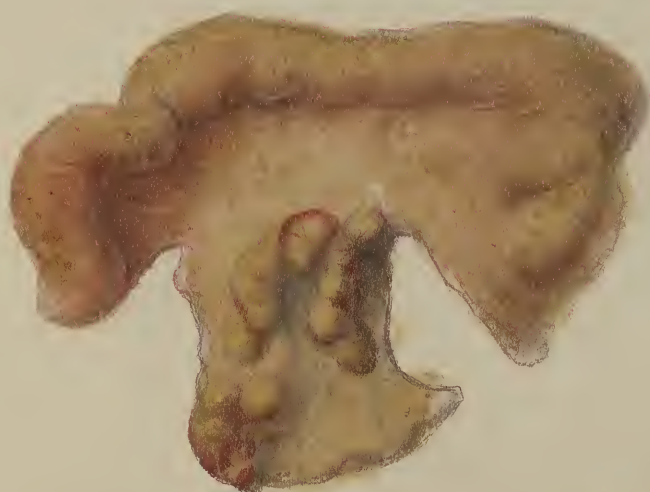

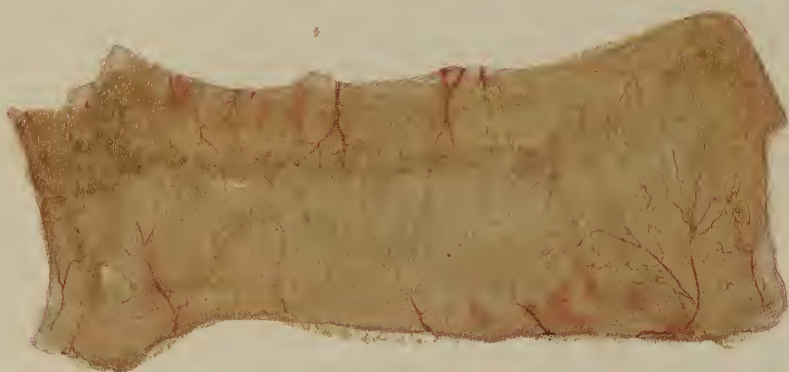

T. Mendenhall
10.61

19

Rear



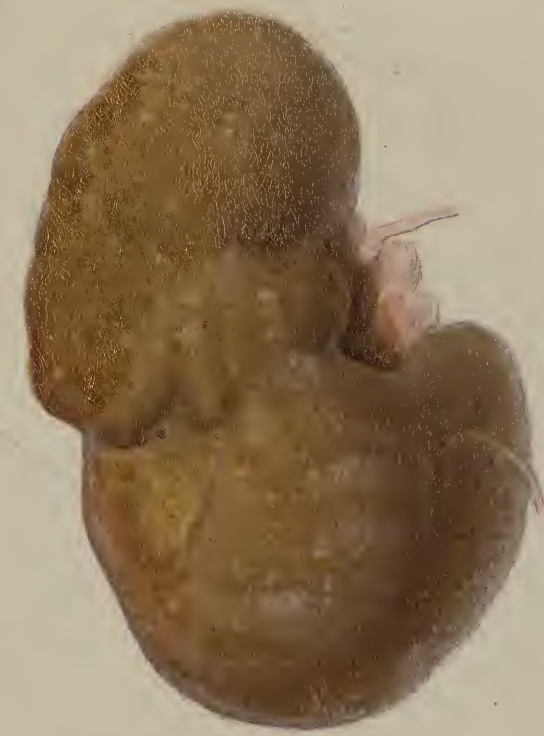

Superior view
of Ren



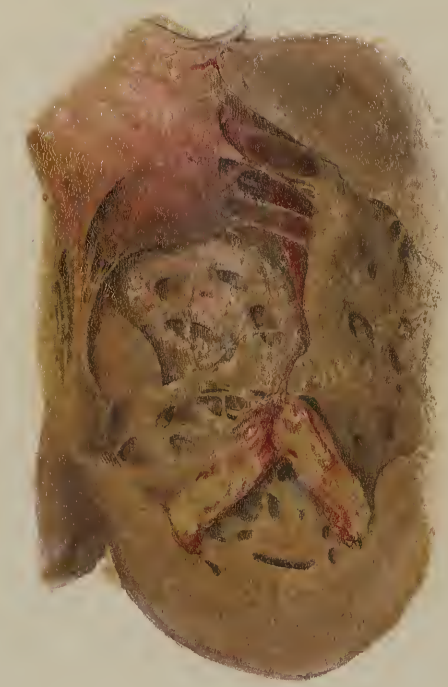

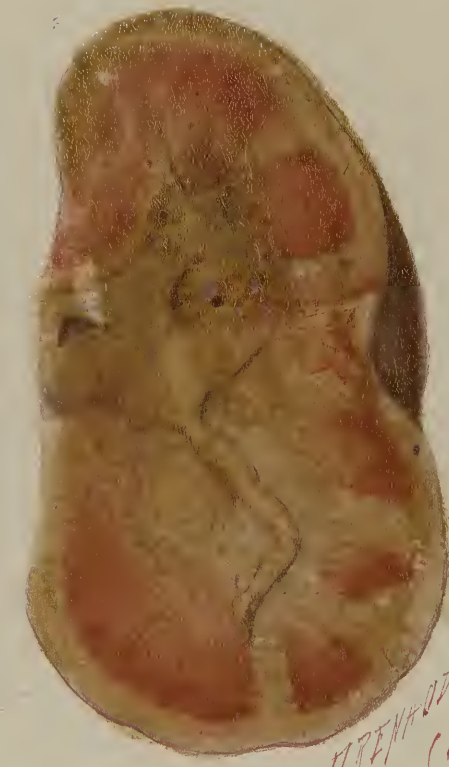

Superior view
of Ren

Superior view
(12-72)

Oblique view of the kidney - (1871 X²)

Observation of the kidney - see H. L. L. L.

Superior
His histological
Cancer



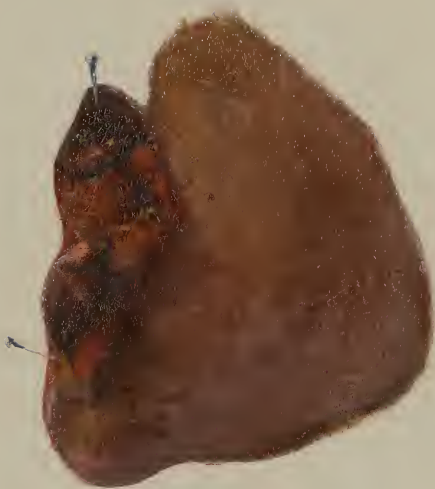

Superior
His histological
Cancer



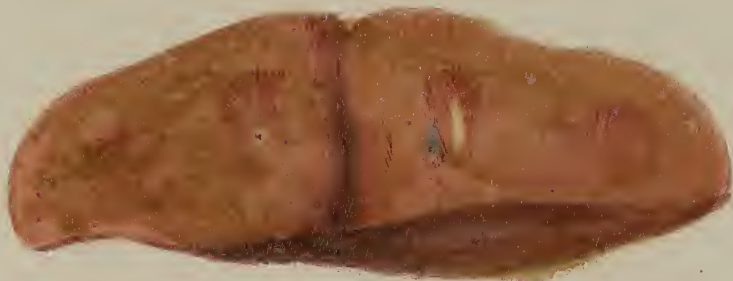

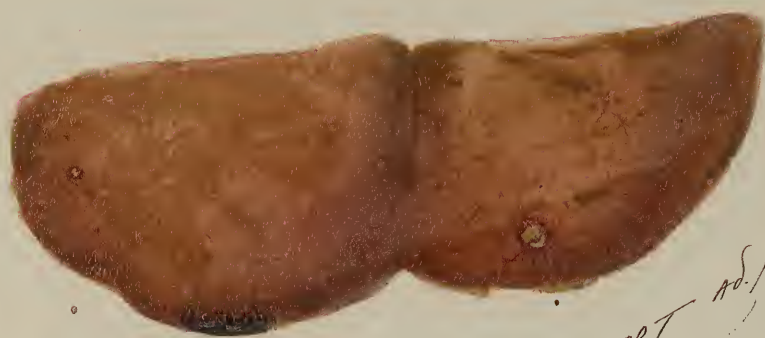

His histological
Cancer

Superior
(12-71)
Cancer

Infarctus pyrolysis.

Prostata suppurata du cancer =
grande flegme = Mucosa = Inflammation
Jeune femme = 24x1/2 1871. L n=20 (Hall J. Young)

Observation par H. Macmillan

Ms 98 (1-6)

21 à 30

F. Renaudot 1872



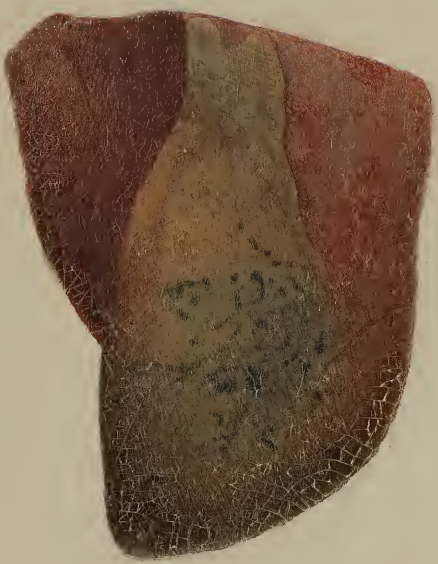

Pigmentation du Foie



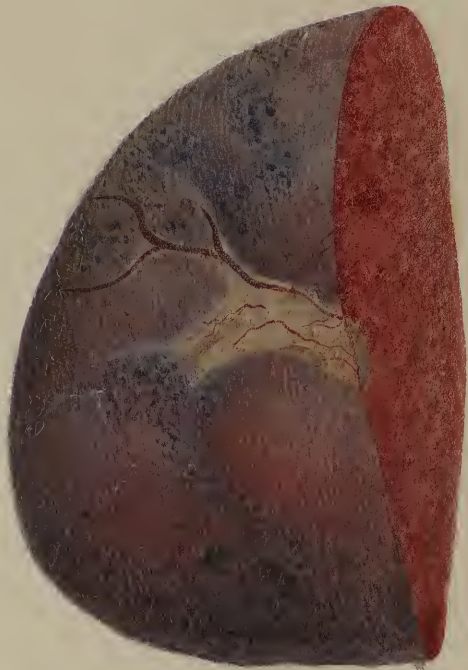

Pigmentation de la Reine



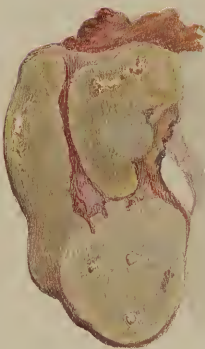

Capsule Surrénale =

II : P. 110007 A D N H J.

Cachexie Cancéreuse et Tuberculeuse =
Fol. St Antoine. n° 30. (H. Lecoq)

Présentation à la Société de Biologie (1872)
par H. Lecoq.

22



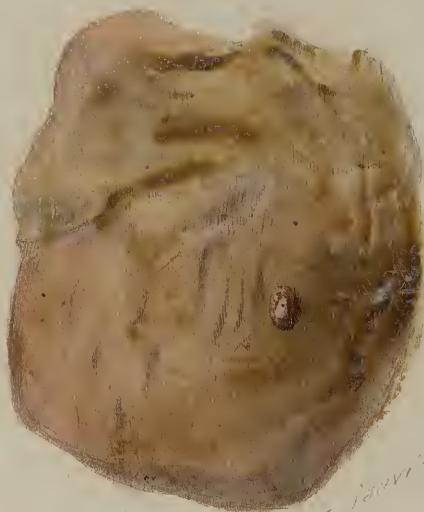

F.R. - 1st series 18/2
(museo)

0 1 2 3 4 5 6 7 8 9 10

Elmwood, Jan. 2, 1880.

(23)



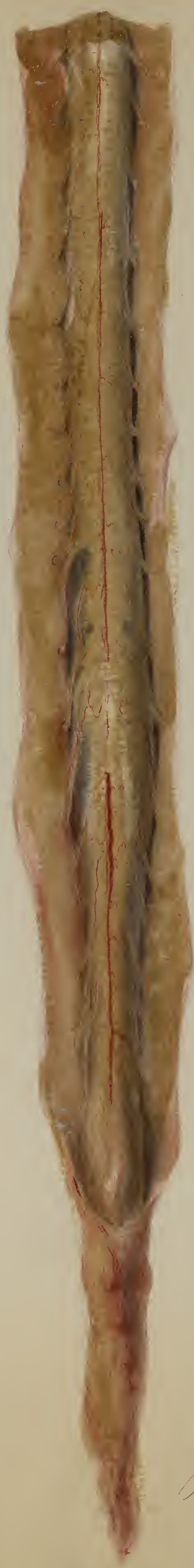

11



Handwritten text, possibly a signature or date, written diagonally across the lower portion of the page.

0 1 2 3 4 5 6 7 8 9 10

24



P. BERNARDOT 30 MAR
(15-2-72)



I. J. F. M. 1872

Handwritten text at the bottom left, possibly a date or a signature.

Handwritten text at the bottom right, possibly a date or a signature.

Caillot dans le Veine Cave Inférieure.

Caillot dans la Rate



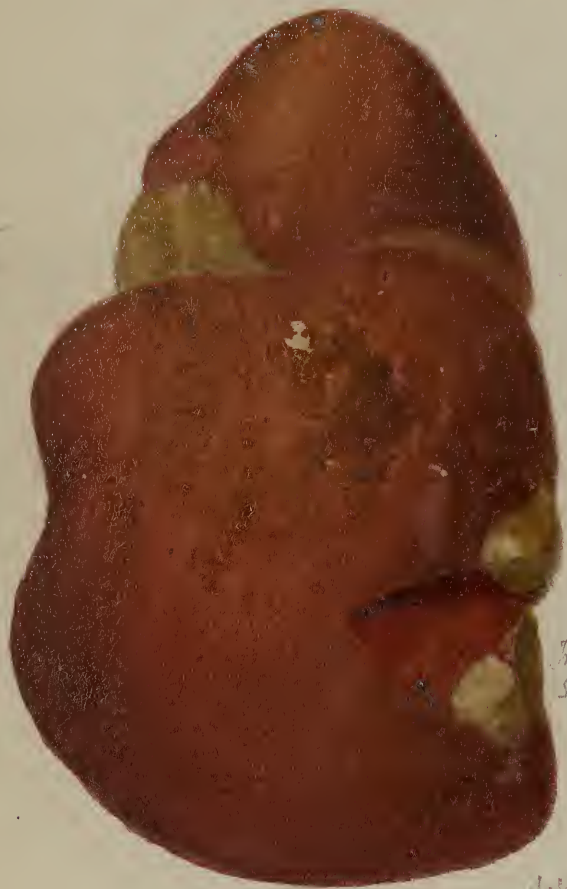

Infarctus Splénique

Caillot dans le Veine Cave Supérieure



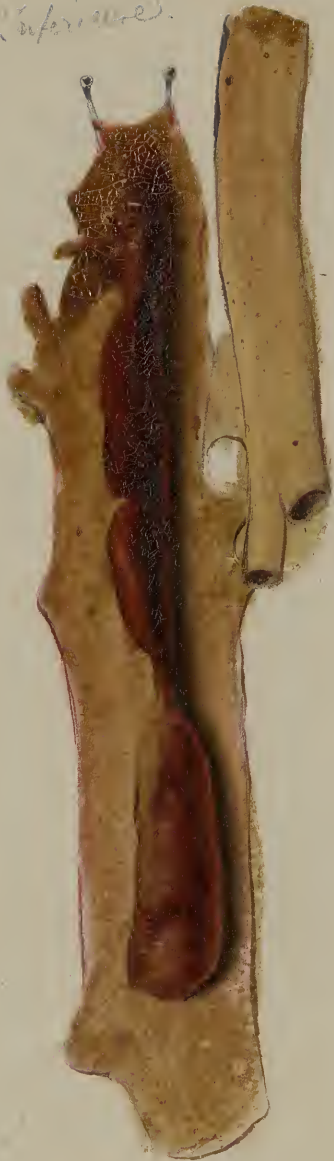

Caillot dans le Veine Fémorale

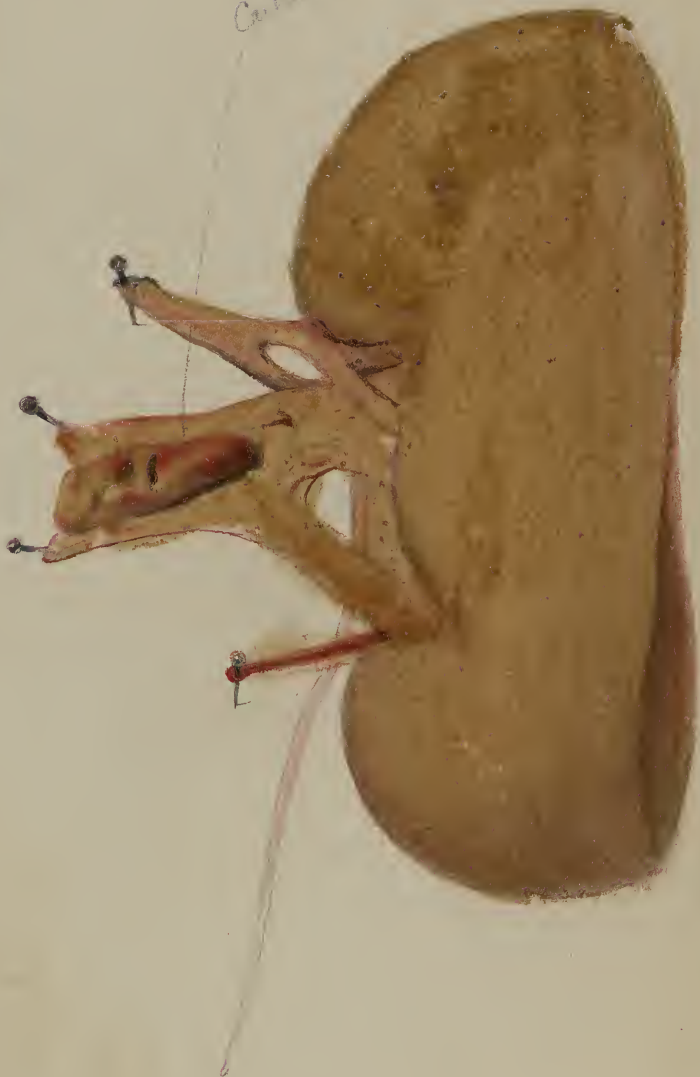

Caillot dans le Veine Crurale



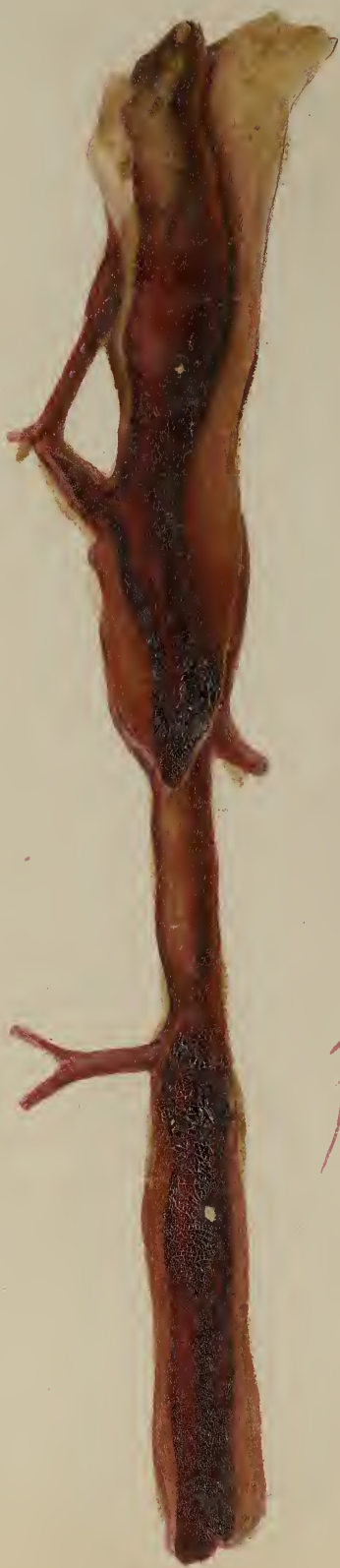

F. REMAUDOT 10 MAR
(14-2-72)

Caillot dans le Veine Poplitee

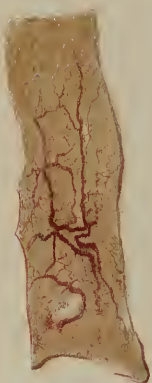

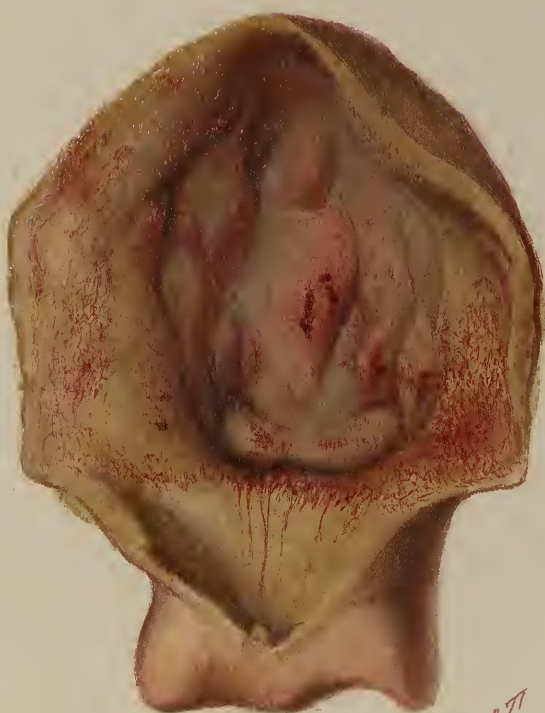

J. P. RENAUDOT.
(3-72)

Faint, illegible handwriting at the bottom of the page.

Lyons Collection Verresburg
Mass 1872. = 1

P. =
P. 100 - P. 1000000 Verresburg



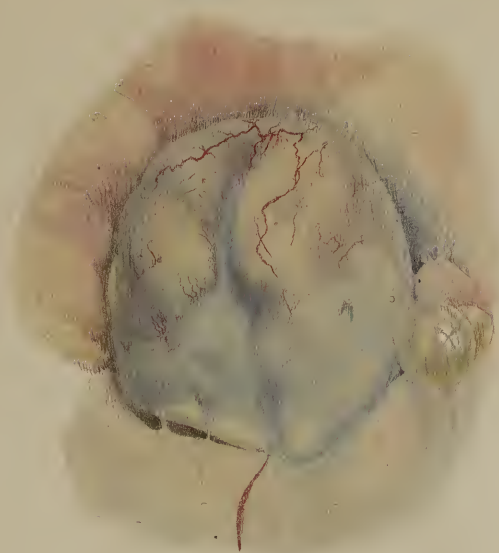

Cancer du cancer, de l'intérieur
(Dégénération tout entière de la tumeur)



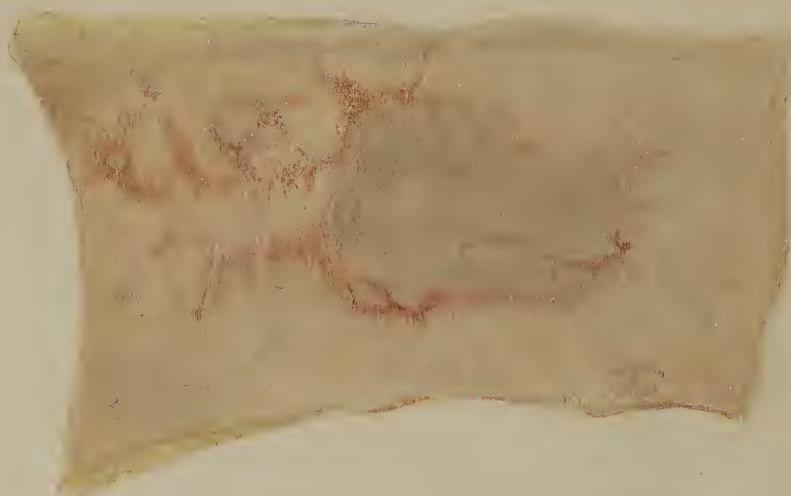

Dégénération Intestinale
de l'intérieur - intérieur



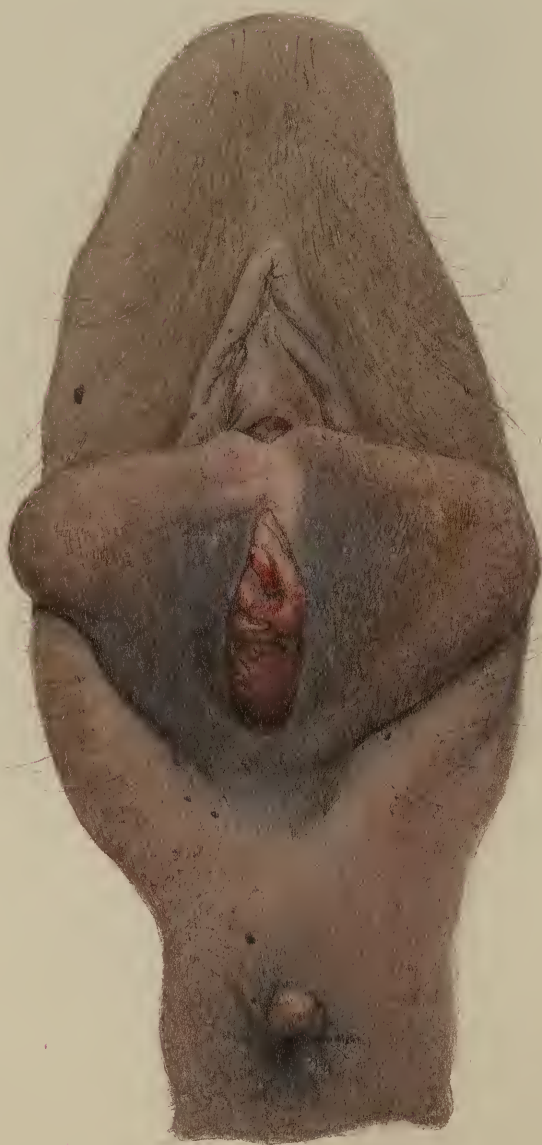

Dr. Ravaut

Melanodermie généralisée = Melanodermie de l'ensemble =
Femme âgée de 37 ans

29



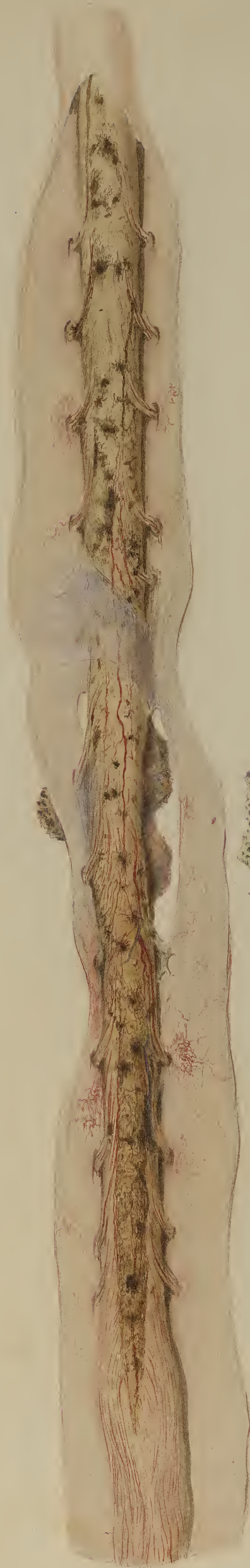

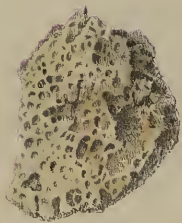

J. P. R. H. A. 207 27 1871
(2 July 1871)

Loc. + Biologie 6 Juin 1872

Commissaire de l'Industrie par le Ministre de l'Intérieur

Extrait de la collection de la Bibliothèque de la Ville de Paris

Numéro 1872



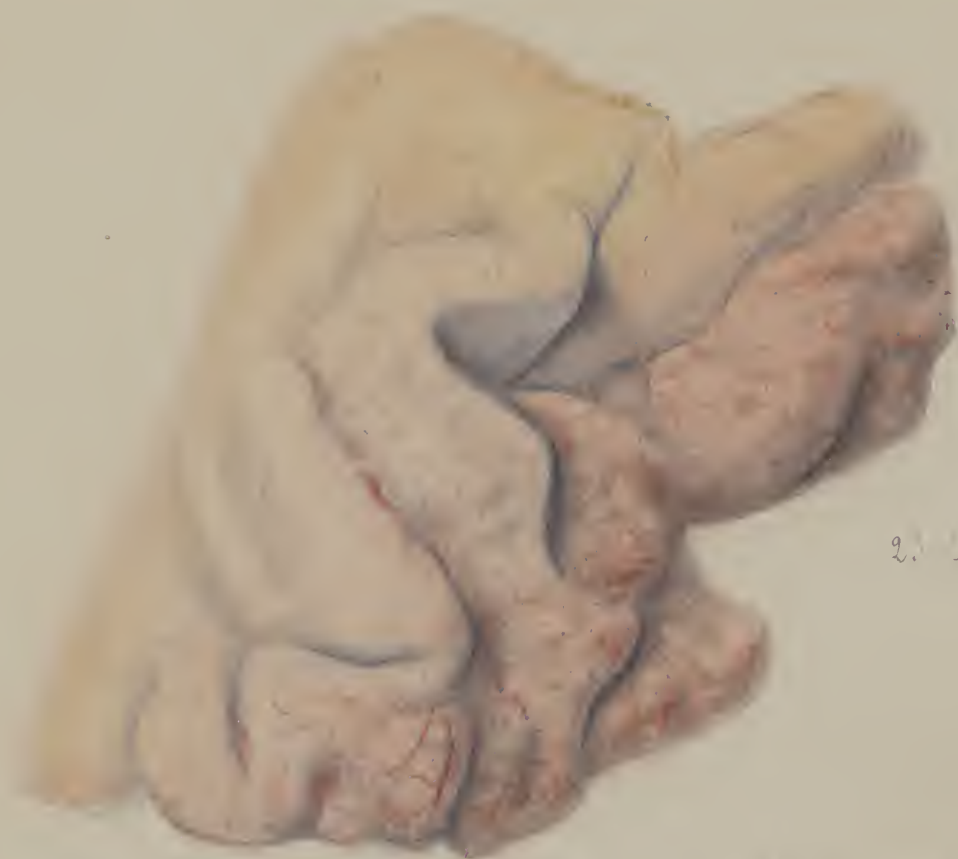

2. 1^{re} 72 (H. M.)

Circulation Cérébrale dépourvue de l'axe d'artères
dans un cas de Paralyse Générale (H. M.)



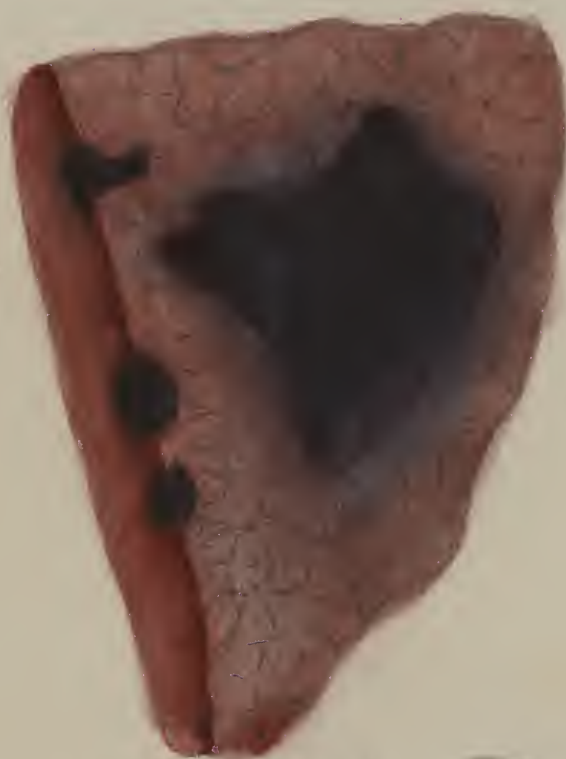

24 7^{me} 72 (H. M.)

Hémorragie dans le Cerveau
dans un cas d'Hémorragie Rétinienne Multiple

Chaque partie de la 2^e Série — Observations recueillies par M. Lenoir

Ms 98 (17)

Intervened w/ le
dessin 32
(adherif)

31 à 35

F. Renaudot (s. d.)

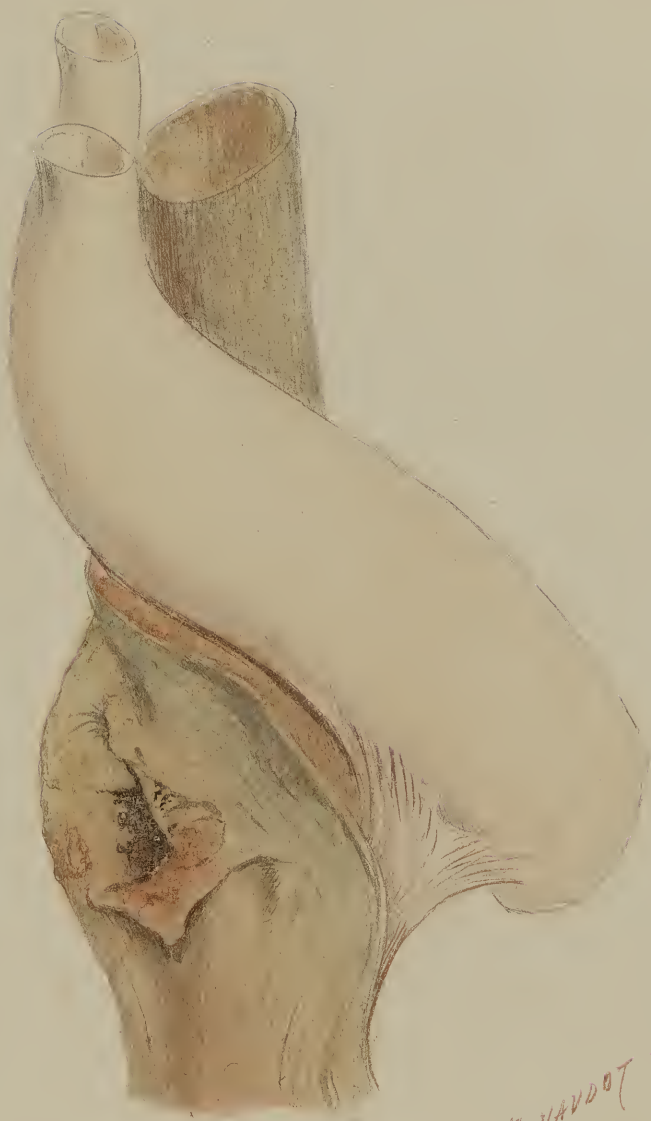

Organes du Cancer
dans l'abdomen.

F. REHAUOT + D. NAT.



Plan de la tumeur
du cancer de l'abdomen.



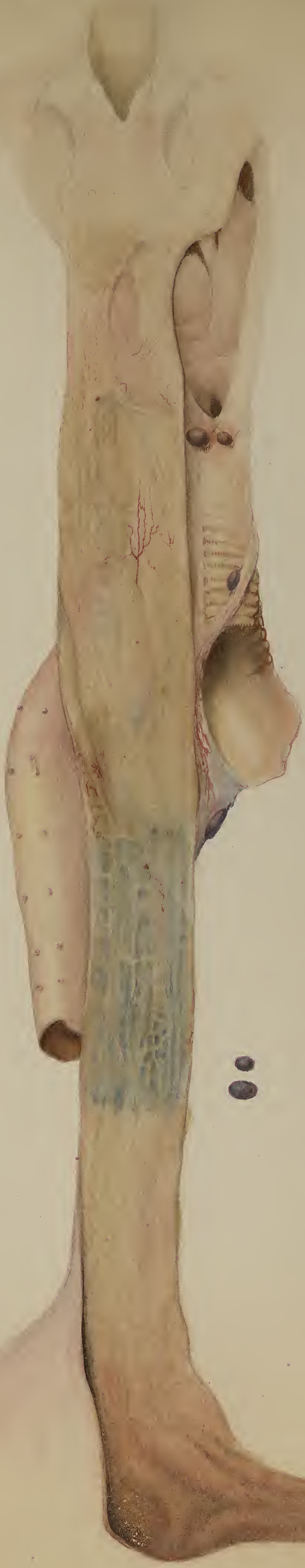

2

Handwritten signature or initials



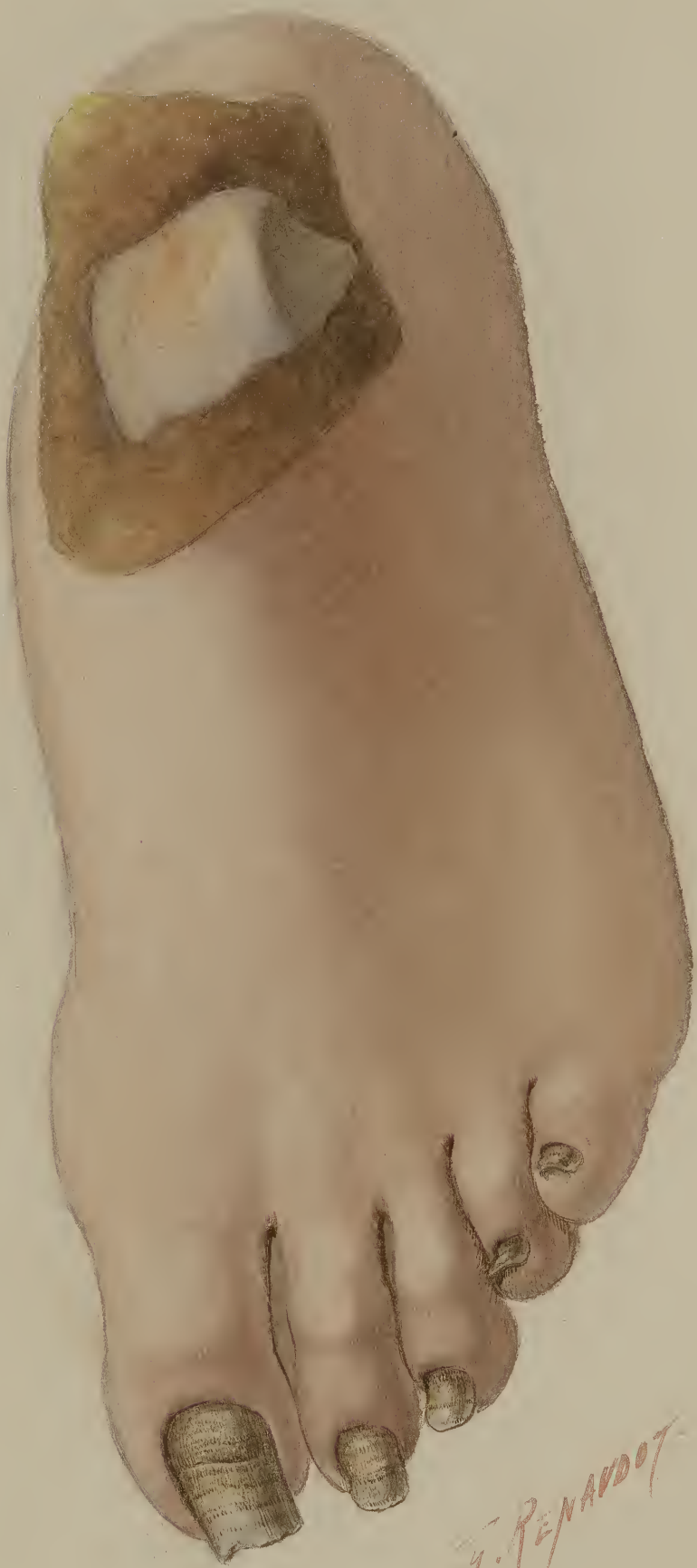

J. RENAUDOT

34



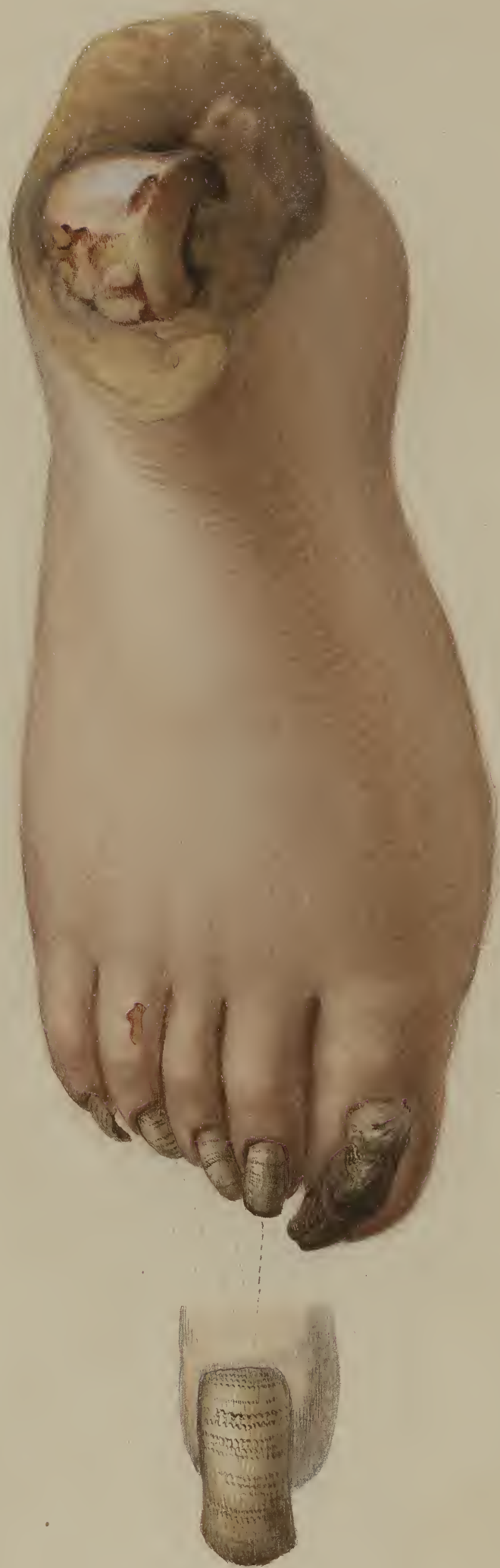

0 1 2 3 4 5 6 7 8 9 10
P.S. - I should say the evidence
to be that, you have been with, and have
in the same way in the past and present
the defense, and have also made a
and the evidence I say the facts are
the evidence in the case. - I have not in the
disposition -

10
J. P. S. 11007



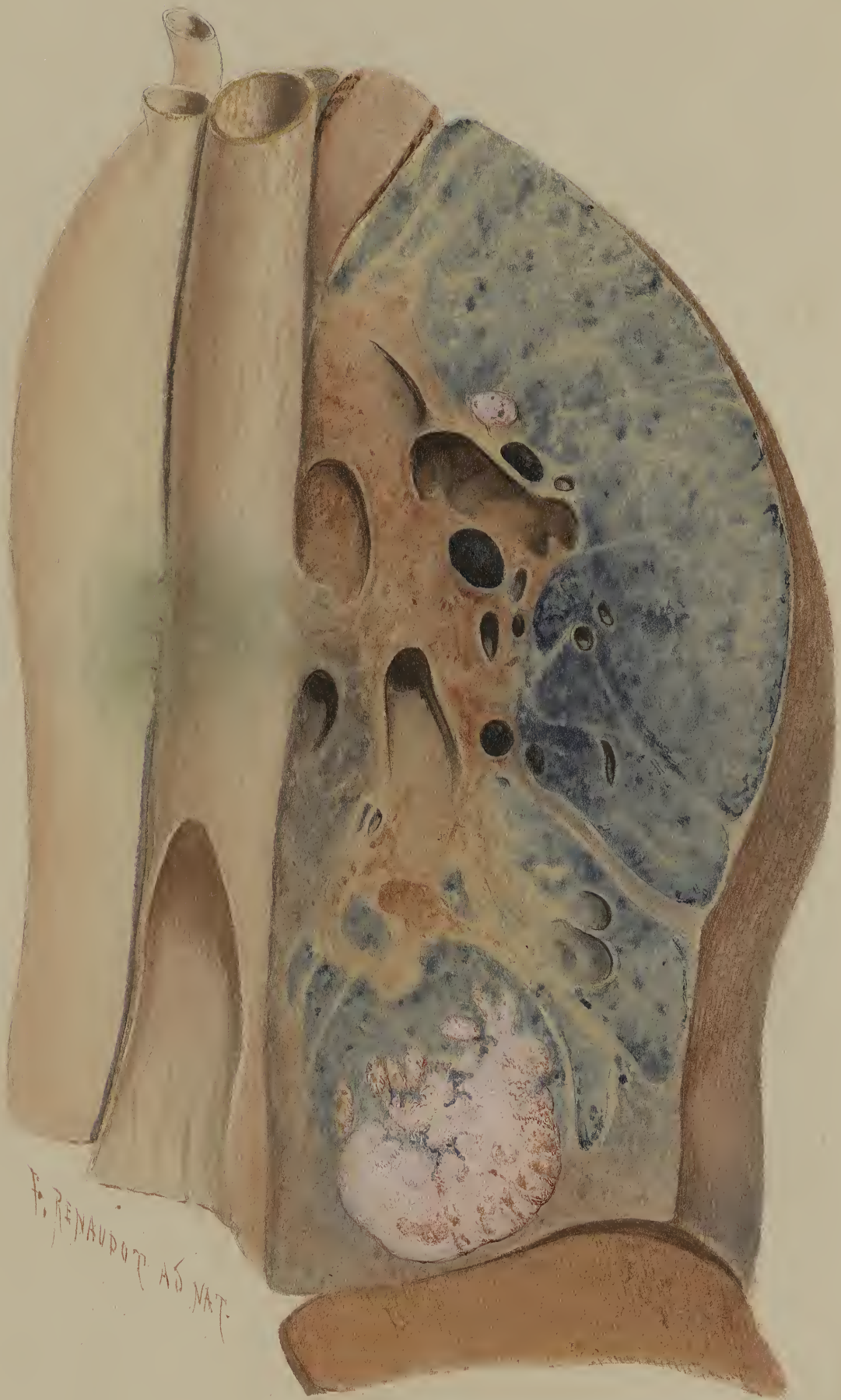

F. RENAUDOT AD. NAT.

1-198(1-8)

36 à 38

Karmaniski 1873, 1875
Peltier 1868



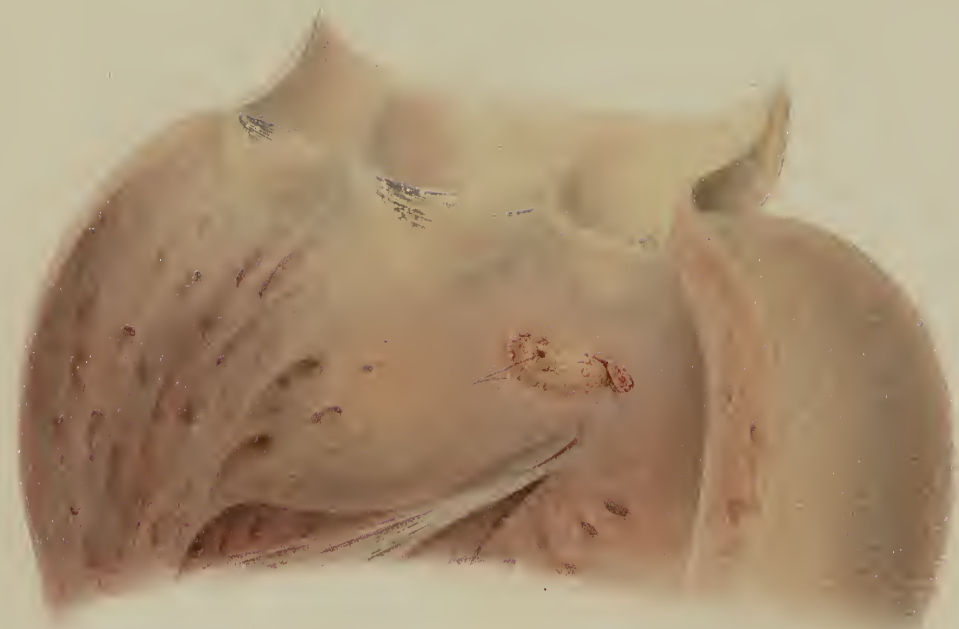

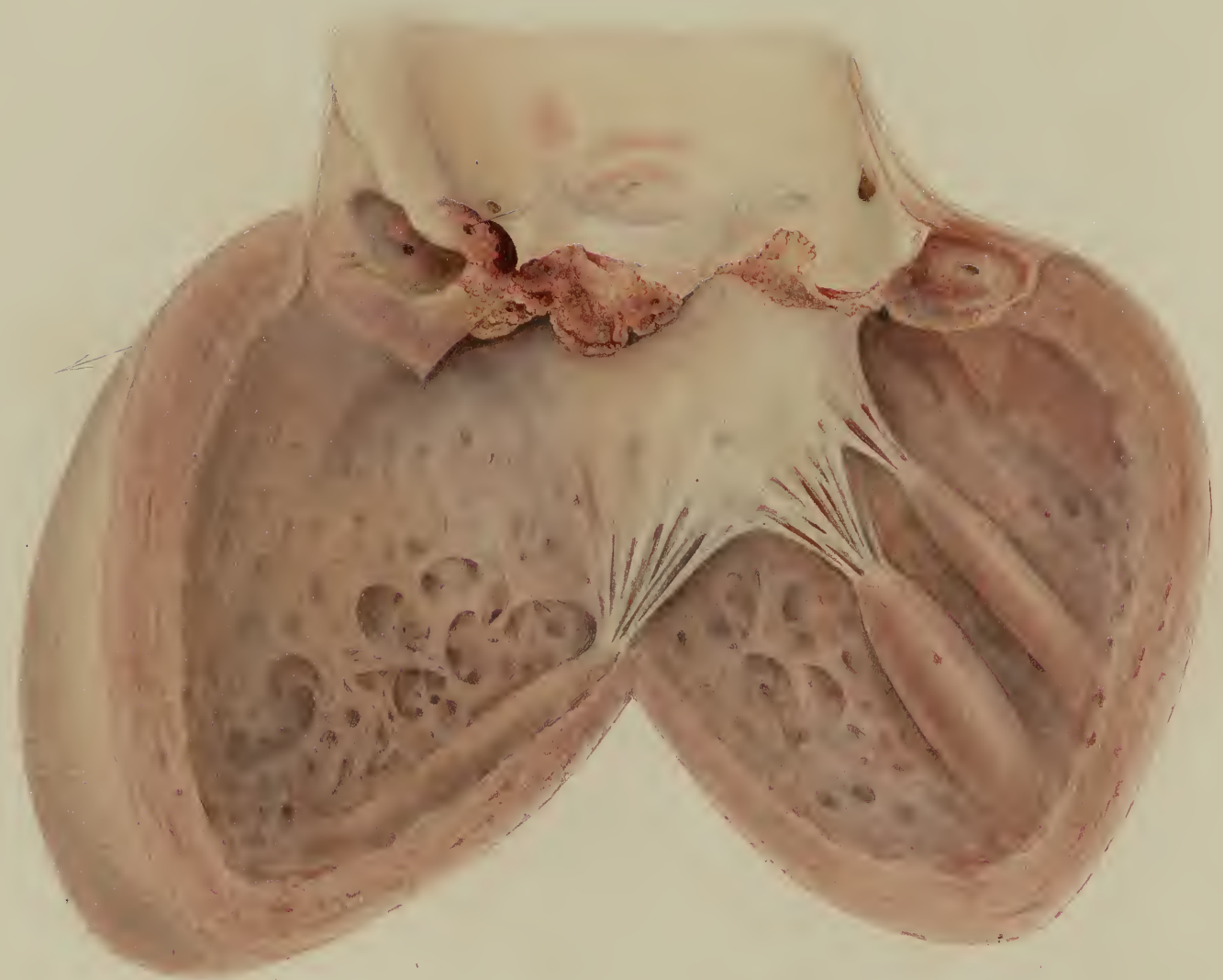

H = St Jeanne n° 24. (Hôtel-Dieu) Clinique de M^r R. Béhier. -
Rhumatisme généralisé =

Endocardite :

Insuffisance aortique :

Abscès myocarde cœur gauche :

Communication cœur droit (abscessus Inter-ventriculaire)

Péricardite Hémorragique :

Purpura généralisé :

(Observation par les D^{rs} Liouville et Straus.)

24 Avril 1873.

(37)

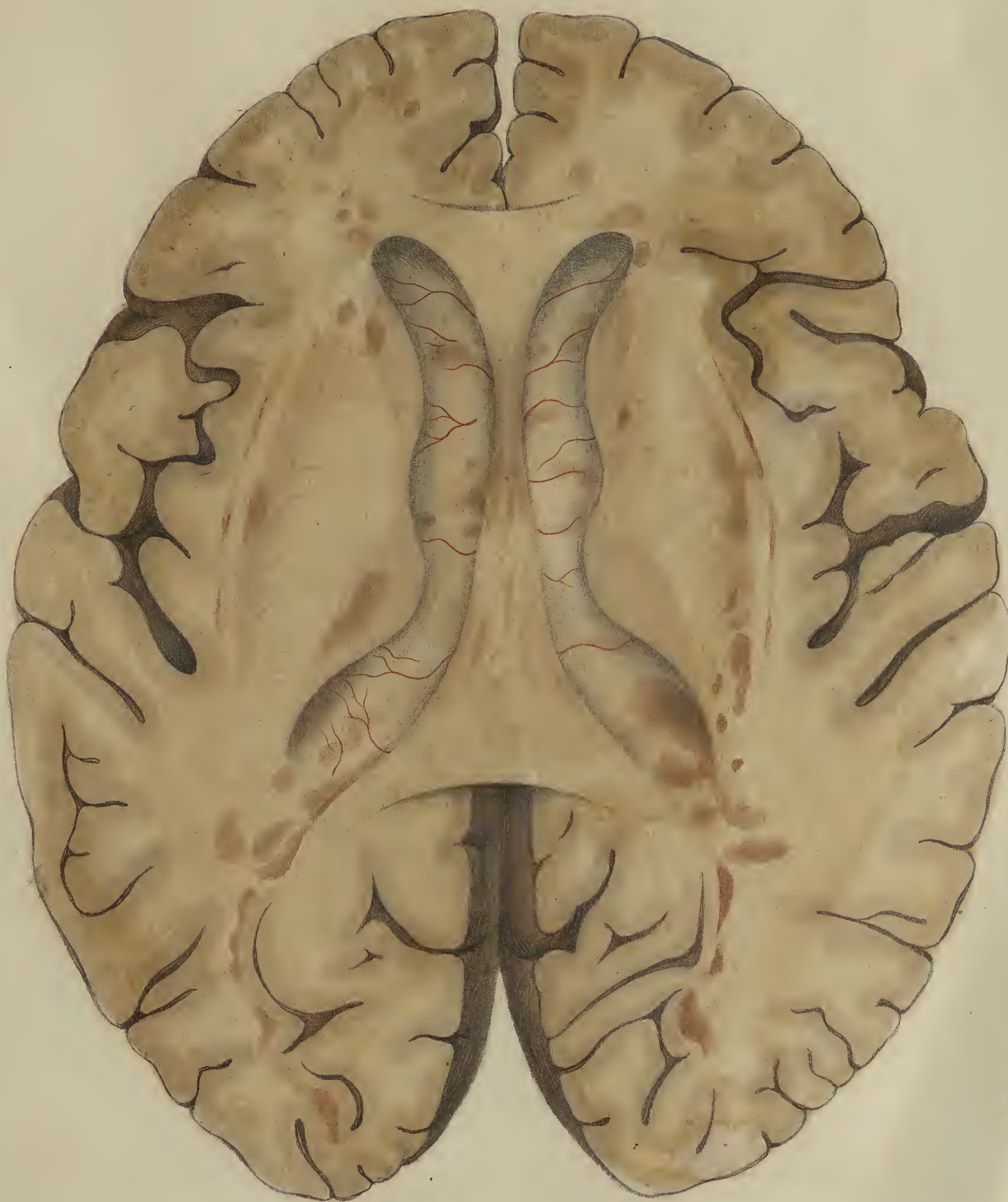

*H. Karmanski ad. nat. del.
1875.*

*Clinique de M^r le P^r Béhier (Hôtel-Dieu 1875) - Paul ... (Salle St-Jean - Homme)
Observation de Sclérose en îlots cérébro-spinal. par D^r H. Liouville, chef du Laboratoire.*

Hospice de la Salpêtrière.

38



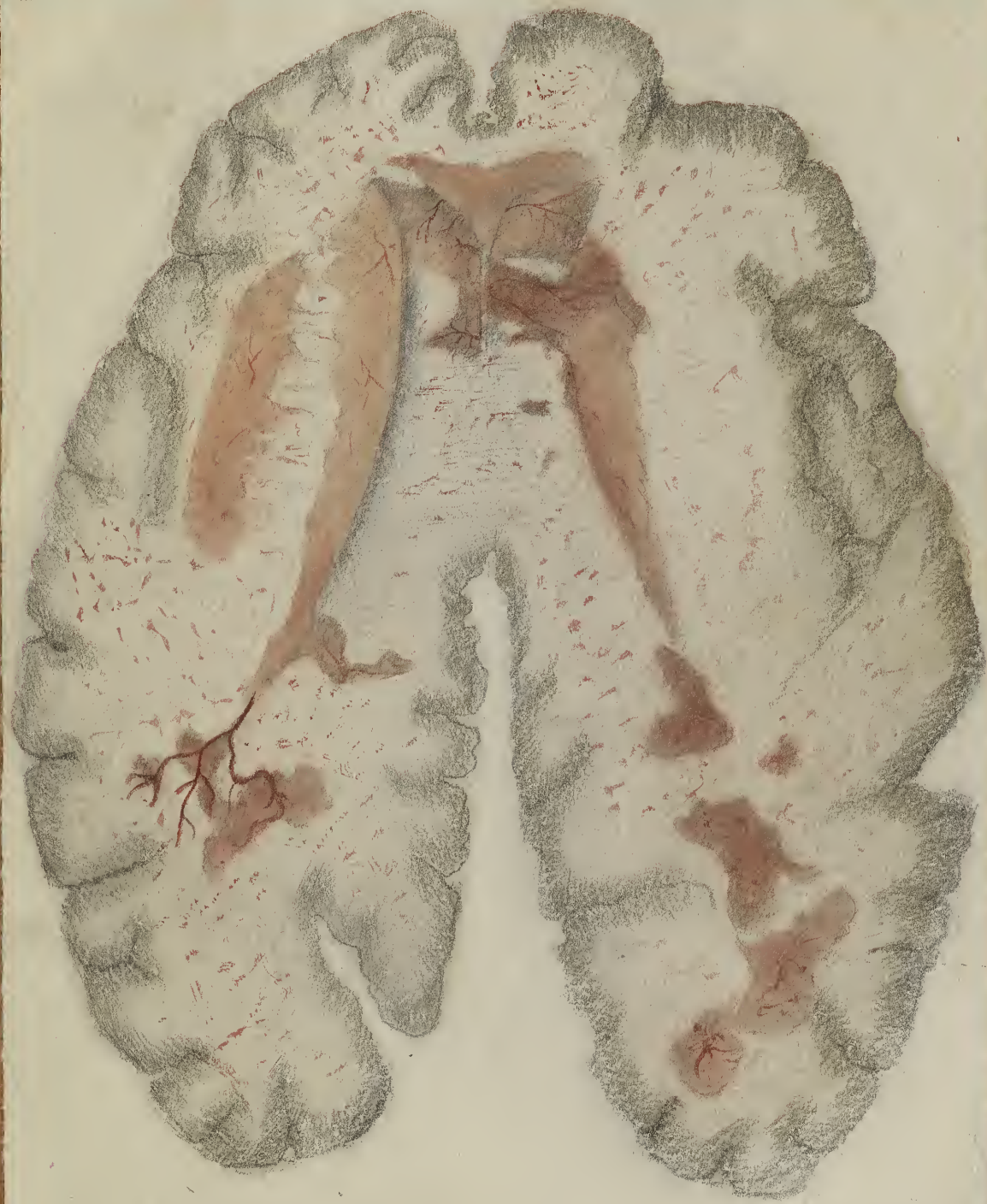

Sclérose
ventricles latéraux

Sclérose
subst. blanche

Sclérose
subst. blanche

G. Peltier

G. Peltier. ad m. m. Delin.
avril 1868.

Service de M^r Vulpian.

n° 2. Sclérose en plaques Généralisée (Cerveau & moelle Epinière),
femme âgée de 46 ans.

G. Peltier
avril 1868

Ms 98(49)

39 & 46

Anonymes / datés 1888.
1872, 1873
/ non datés

39



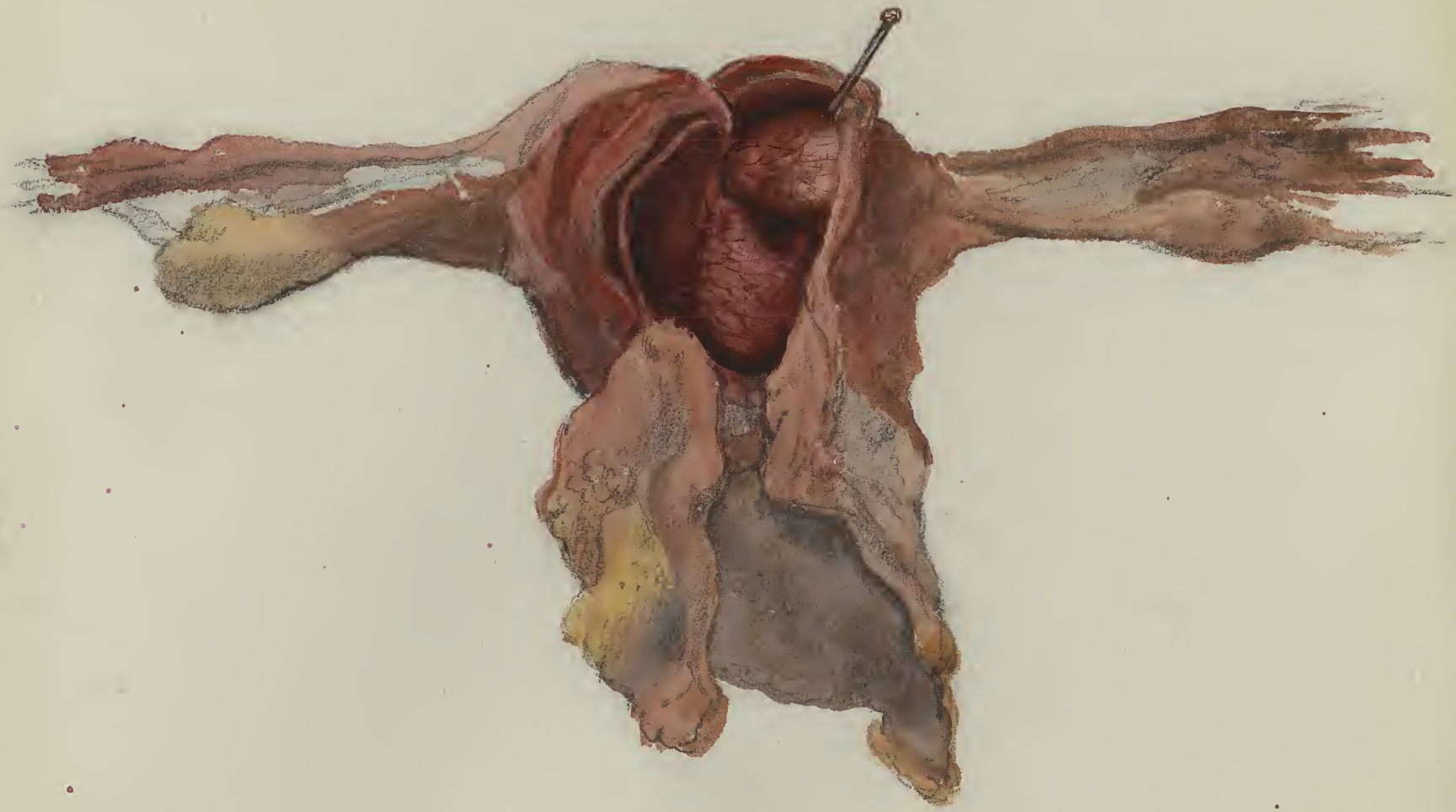

Polypus sanguineus. Canis latrans.
 22. 1. Mollusca. Sanguineus -
 29. 8. 1868 -

(40)

Jaupitri. 1868. — ferr. Vulpian.
St. Vincent. J. Marcourt. 69 ans.
18 nov. 1868.

(Observ. par H. Lionville
interm.)

Calcul engagé & enfoncé dans
le col de la Vésicule f.

Calcul.
Place du
du dessous, membrane
séchée =
Equisse =

Oyon. admet. de l.



Calcul =



Coupe du Calcul.

Membrane muqueuse, en partie détruite & comme digérée dans la matière biliaire en prisonnée qui s'échappe
par l'incision de la Vésicule =
On voit dans les cristaux de cholestérine, les nombreux, les cellules épithéliales / muqueuses débris ; des cristaux
biliaires plus ou moins tenues : -

(42)



8 May 1872 - (H-1) Hoke Lien -
30 m

Werner's Palm



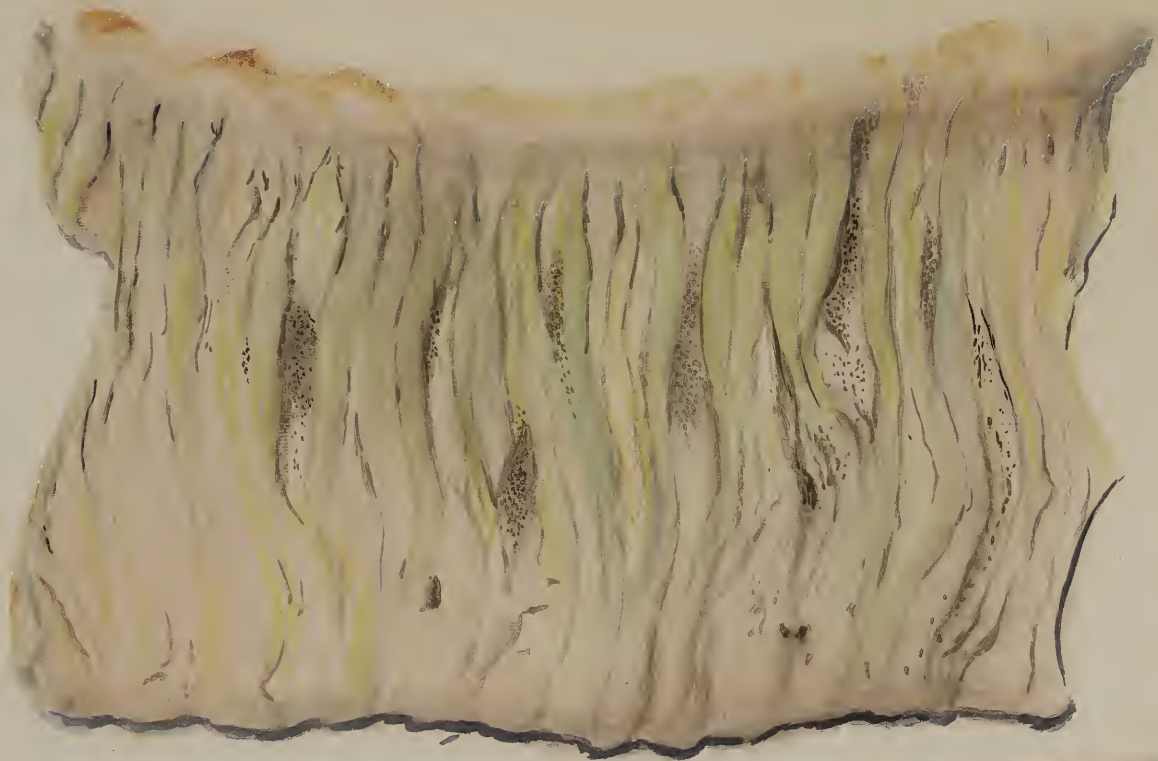

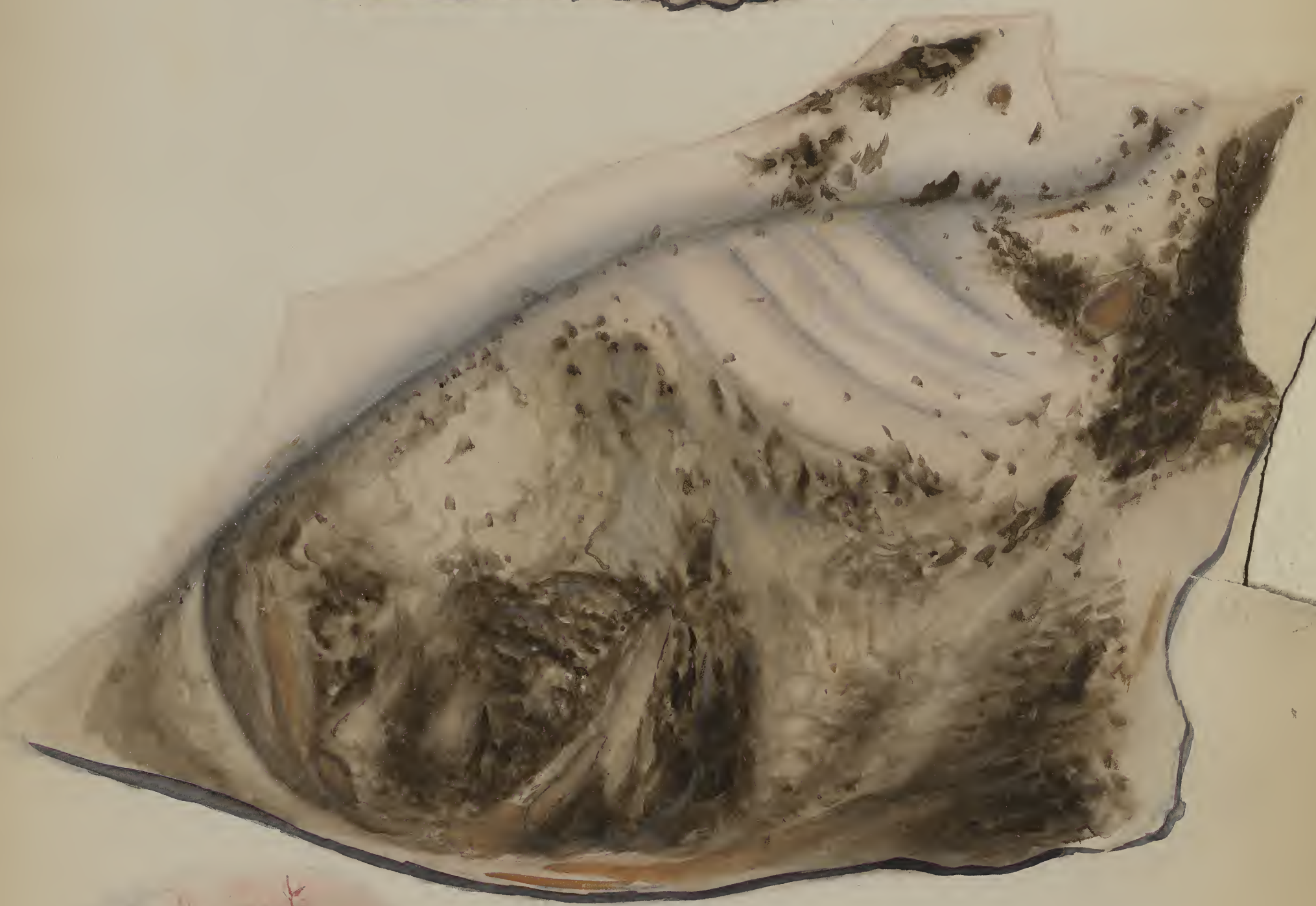

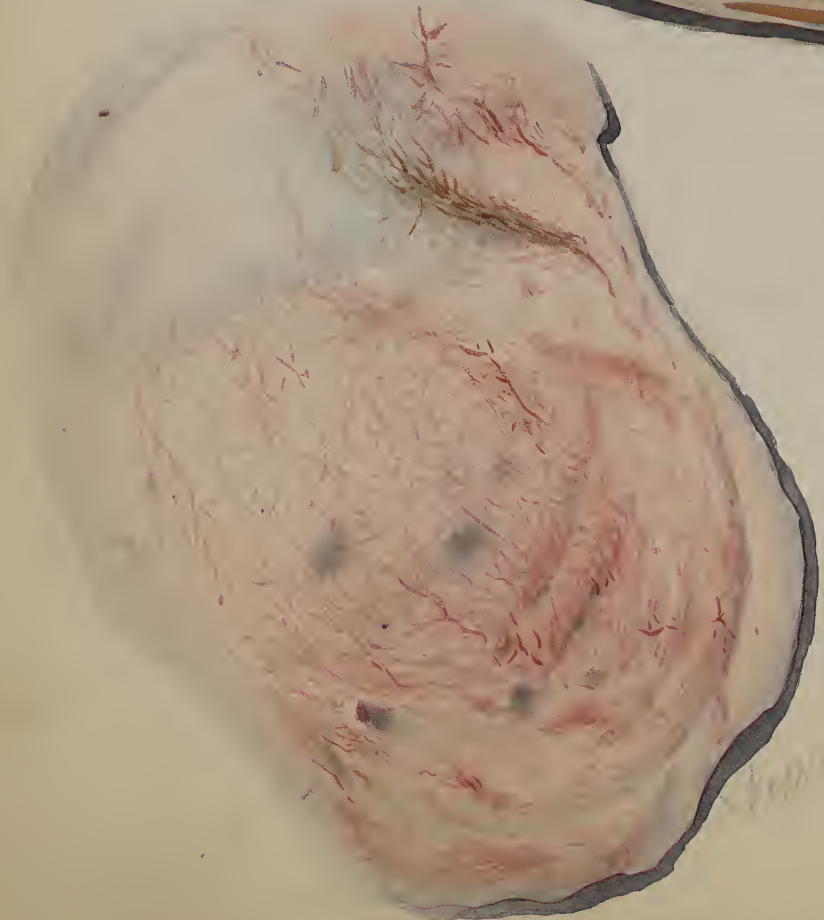

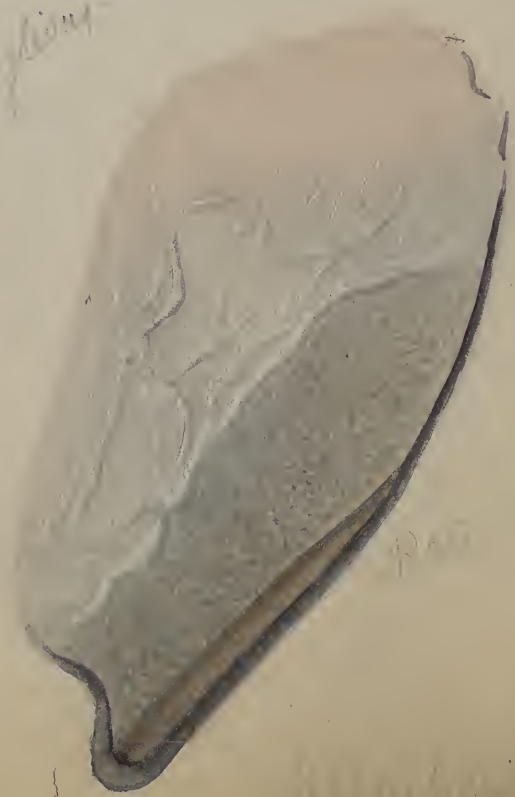

Antiquité du 24 Janvier 1873 -

69





55



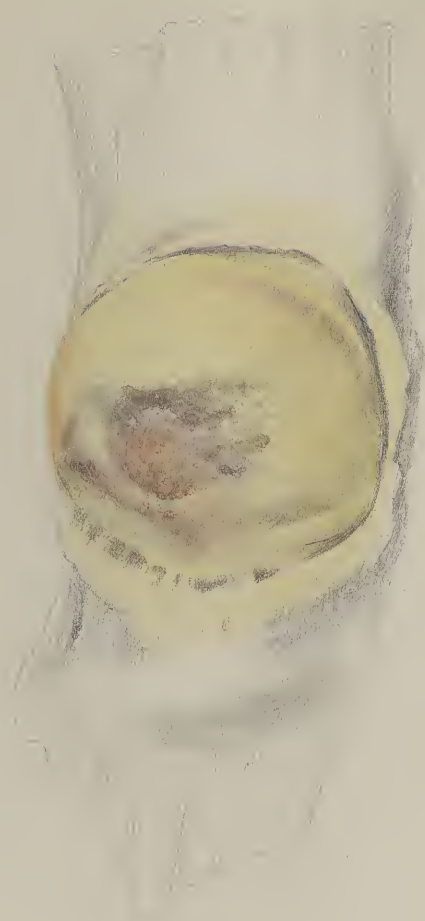

0 1 2 3 4 5 6 7 8 9 10

56



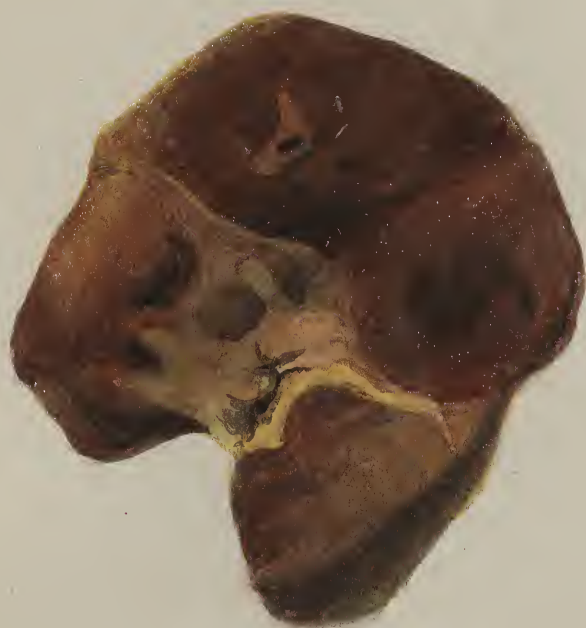

Ms 98 (1-10)

Dessin anonyme (Oyon?) (1868?)
Chromolithographie anonyme 1869
Chromolithographie Lackner-Bauer

47 à 51 (dont 48 bis)

47

Gay - 7. 1^{er} Seris - 28 x 1868 - Salpêtrici -
86 ans -

Dilatation de Bronches. -
Pneumonie chronique -



68



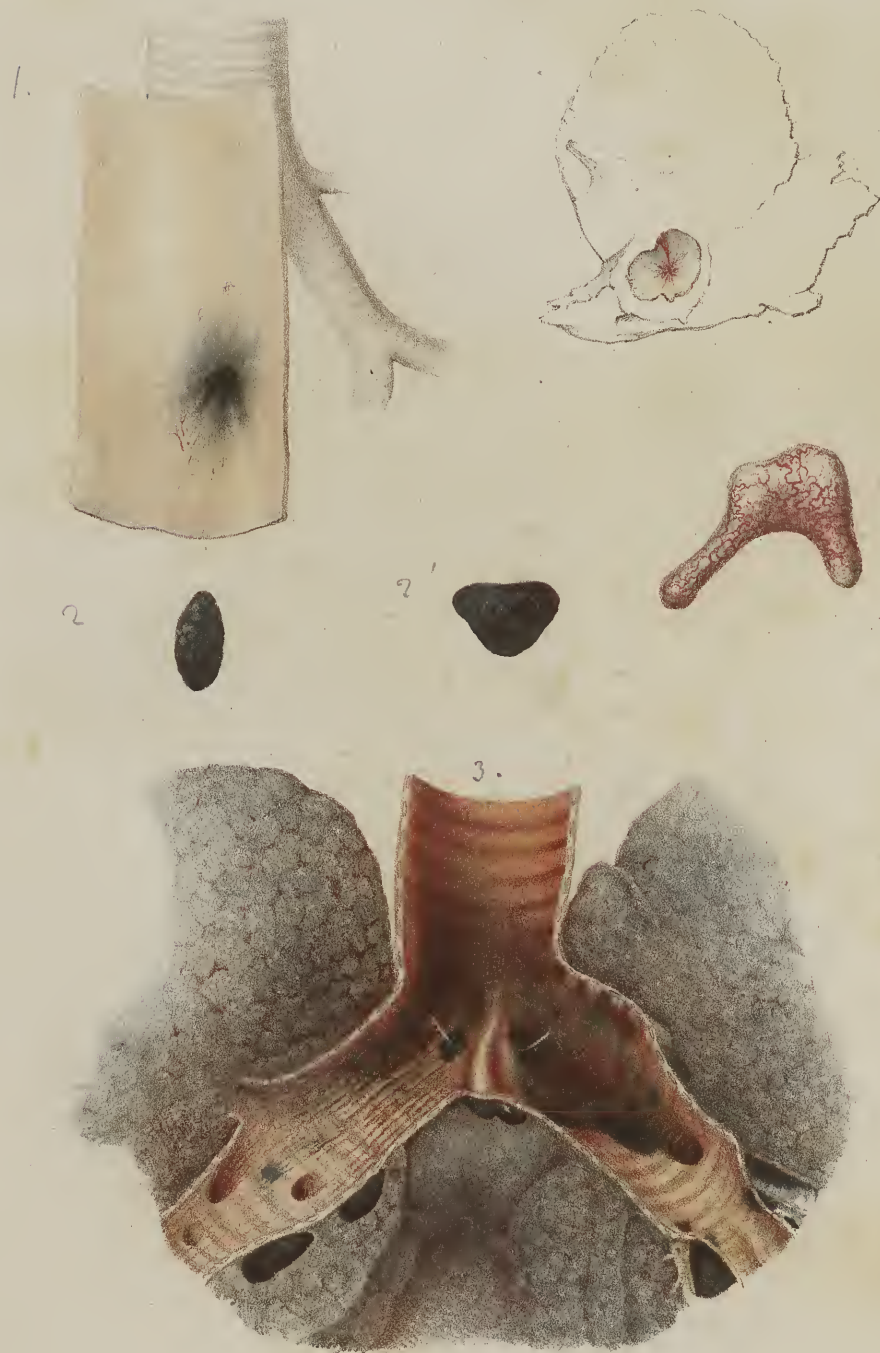

4813

- 1^o Artère pulmonaire
perforée
2, 2' - Ganglions
3. Bronches perforées

Extrait des Archives de Pneumologie - 1869 -
Ingrès de M. Adrien J. L. Médicaine, par H. Lecomte

OBSERVATIONS SUR LA STRUCTURE DES ANÉVRYSMES MILIAIRES ENCEPHALIQUES
par M M^{rs} Vulpian, Hayem et Liouville.

Pl. 3

Fig. 1

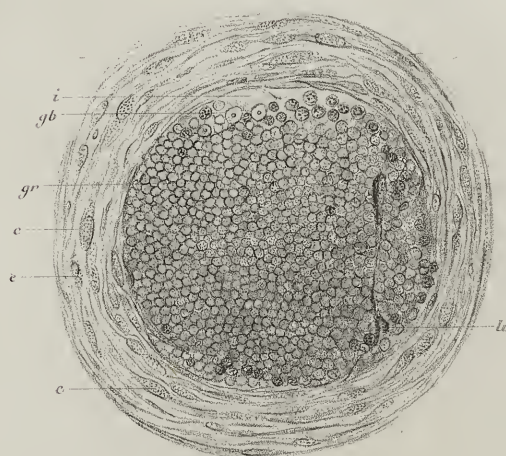

Fig. 2

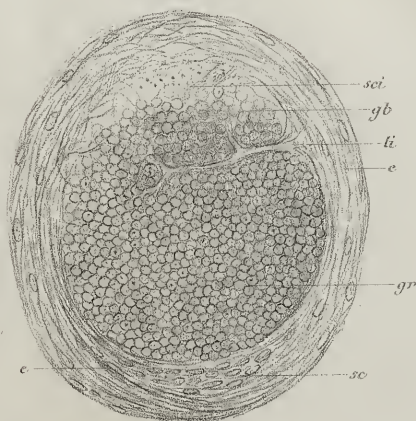

Fig. 4



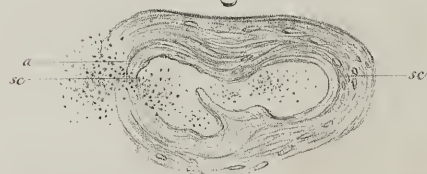

Fig. 5

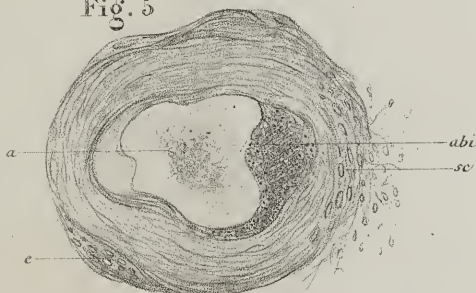

Fig. 6

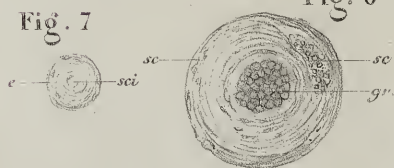

Fig. 7



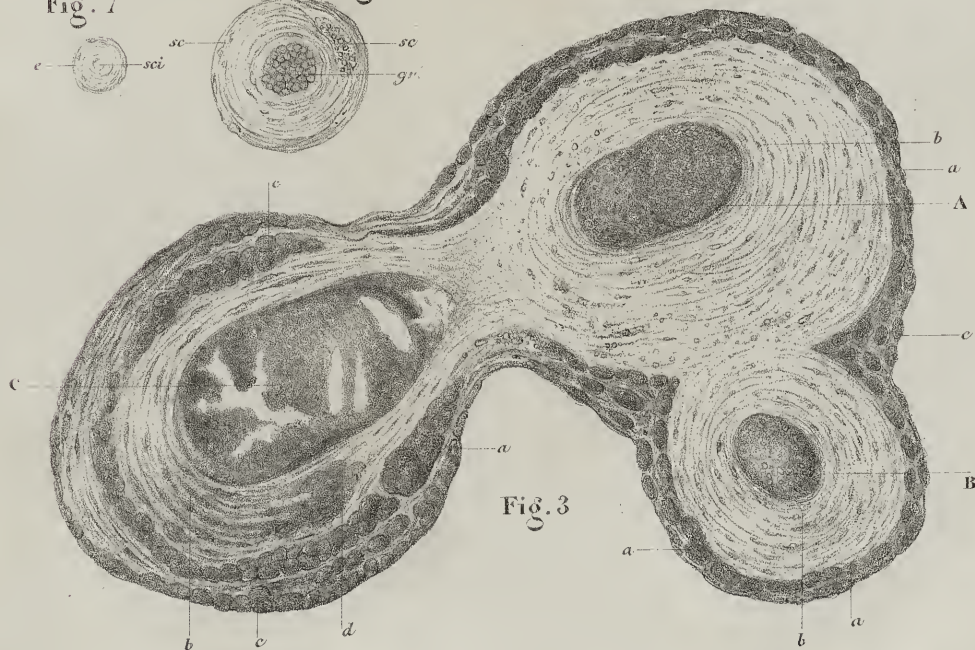

Fig. 3

Coups vues au microscope

OBSERVATIONS DE DILATATIONS ANÉVRYSMALES GÉNÉRALISÉES

par Henry Liouville

Pl. 2

Fig. 1



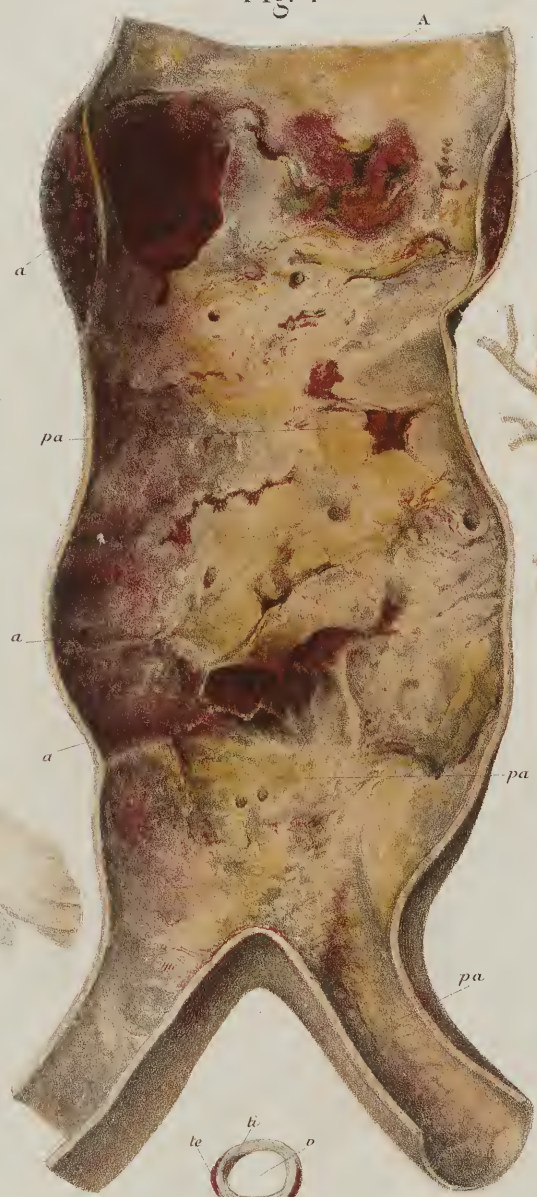

Fig. 4



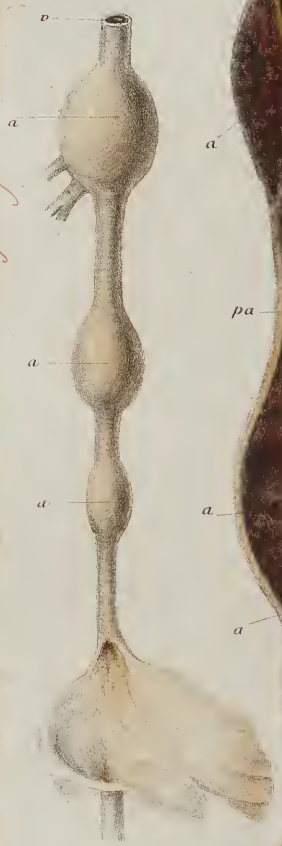

Fig. 5

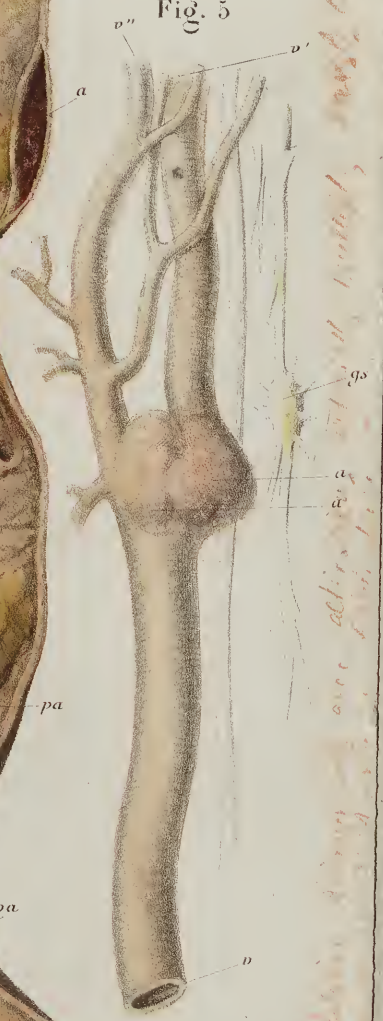

Fig. 2



Fig. 6



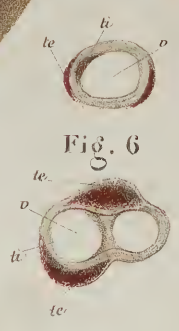

Fig. 3



Milano, 1840. (Museum of the University of Milan, Milan, Italy.)
Oyon ad nat. pnx

39 Dilat. Aneurysm. (Vascular Aneurysm.)
Laukerbaas, G. (Museum of the University of Groningen, Groningen, Netherlands)

Groningen, 1840

